

Nombre del Prestador :	ROBLES MEDRANDA CARLOS ANTONIO
Seguro	INSTITUTO ECUATORIANO DE SEGURIDAD SOCIAL
Nombre del Paciente	ALMEIDA LEON COLOMBIA AMADA
Cedula de identidad	0910482959
Historia Clínica	82959
Fecha de Ingreso	2025-10-01
Fecha de Egreso	2025-10-02
Procedimiento	ENDOSCOPIA DIGESTIVA ALTA + BIOPSIA, COLONOSCOPIA + POLIPECTOMIA + BIOPSIA
Diagnostico	(K295) GASTRITIS CRONICA, NO ESPECIFICADA
PLANILLA DE CARGOS DEL PROVEEDOR(CONSULTA EXTERNA, HOSPITALIZACION Y EMERGENCIA)	

HONORARIOS MEDICOS								
Fecha	Codigo	Descripcion	Cantidad	Valor Unitario	Subtotal	10%	Iva	Total
2025-10-01	70200003	ENDOSCOPIA DIGESTIVA ALTA CON BIOPSIA	1	\$230,51	\$230,51	\$0,00	\$0,0000	\$230,51
2025-10-02	99203	VISITA EN LA OFICINA DE UN NUEVO PACIENTE, QUE REQUIERE DE TRES COMPONENTES: 1.- HISTORIA DETALLADA 2.- EXAMEN DETALLADO 3.- DECISION MEDICA DE BAJA COMPLEJIDAD TIEMPO DE DURACION 30 MINUTOS	1	\$18,76	\$18,76	\$0,00	\$0,0000	\$18,76
2025-10-02	93000	ELECTROCARDIOGRAMA, 12 DERIVACIONES, DE RUTINA, CON INTERPRETACION Y REPORTE.	1	\$10,61	\$10,61	\$0,00	\$0,0000	\$10,61
2025-10-02	45384	COLONOSCOPIA, FLEXIBLE, PROXIMAL AL ANGULO ESPLENICO, DIAGNOSTICA, CON O SIN TOMA DE MUESTRAS, POR CEPILLADO O LAVADO, CON EXTRACCION DE TUMOR(ES), POLIPO(S), U OTRAS LESION(ES) CON FORCEPS DE BIOPSIA CALIENTE, O CAUTERIO BIPOLAR	1	\$118,62	\$118,62	\$0,00	\$0,0000	\$118,62
2025-10-02	45384	COLONOSCOPIA, FLEXIBLE, PROXIMAL AL ANGULO ESPLENICO, DIAGNOSTICA, CON O SIN TOMA DE MUESTRAS, POR CEPILLADO O LAVADO, CON EXTRACCION DE TUMOR(ES), POLIPO(S), U OTRAS LESION(ES) CON FORCEPS DE BIOPSIA CALIENTE, O CAUTERIO BIPOLAR	1	\$60,60	\$60,60	\$0,00	\$0,0000	\$60,60
2025-10-02	45384	TIEMPO DE ANESTESIA	4	\$12,12	\$48,48	\$0,00	\$0,0000	\$48,48
2025-10-02	45380	COLONOSCOPIA, FLEXIBLE, PROXIMAL AL ANGULO ESPLENICO, DIAGNOSTICA, CON O SIN TOMA DE MUESTRAS, POR CEPILLADO O LAVADO, CON BIOPSIA, UNICA O MULTIPLE	1	\$52,90	\$52,90	\$0,00	\$0,0000	\$52,90
Total			HONORARIOS MEDICOS					\$540,48

MEDICINAS - VALOR AL ORIGEN								
Fecha	Codigo	Descripcion	Cantidad	Valor Unitario	Subtotal	10%	Iva	Total
2025-10-02		PROPOFOL LIQUIDO PARENTERAL EMULSION INYECTABLE 10 MG / ML AMPOLLA/FRASCO. PRESENT. 200MG/20 ML	20	\$1,04	\$20,80	\$0,00	\$0,0000	\$20,80
2025-10-02		FENTANILO LIQUIDO PARENTERAL SOLUCION INYECTABLE 0,05MG/10ML	1	\$0,25	\$0,25	\$0,00	\$0,0000	\$0,25
2025-10-02		LIDOCAINA (SIN EPINEFRINA) LIQUIDO PARENTERAL SOLUCION INYECTABLE 2% PRESENT. 10 ML	1	\$1,32	\$1,32	\$0,00	\$0,0000	\$1,32
2025-10-02		OMEPRAZOL SOLIDO PARENTERAL 40 MG	1	\$5,46	\$5,46	\$0,00	\$0,0000	\$5,46
2025-10-02		ONDANSETRON LIQUIDO PARENTERAL SOLUCION INYECTABLE 8MG PRESENT.8MG/4ML	1	\$3,02	\$3,02	\$0,00	\$0,0000	\$3,02
2025-10-02		BUTIL ESCOPOLAMINA (N-BUTILBROMURO DE HIOSCINA) - LIQUIDO PARENTERAL SOLUCION INYECTABLE 20MG / ML PRESENT.20MG	1	\$1,27	\$1,27	\$0,00	\$0,0000	\$1,27
2025-10-02		CLORURO DE SODIO LIQUIDO PARENTERAL SOLUCION PARA INFUSION 0,9 % 1000 ML . PRESENT 1000 ML	2	\$1,93	\$3,86	\$0,00	\$0,0000	\$3,86
2025-10-02		KETOROLACO LIQUIDO PARENTERAL SOLUCION INYECTABLE 30 MG / ML PRESENT. 30 MG	2	\$2,15	\$4,30	\$0,00	\$0,0000	\$4,30
Total			MEDICINAS - VALOR AL ORIGEN					\$40,28

INSUMOS - VALOR AL ORIGEN								
Fecha	Codigo	Descripcion	Cantidad	Valor Unitario	Subtotal	10%	Iva	Total
2025-10-02		OXIGENO LITROS MINUTO	150	\$0,01	\$1,50	\$0,00	\$0,0000	\$1,50
2025-10-02		CAP REVEAL 12.4 MM DESCARTABLE	1	\$20,00	\$22,00	\$2,00	\$3,3000	\$25,30
2025-10-02		Pinza de Biopsia Estandar 2.3mm, Long 2300, S/ Aguja canal de trabajo 2.8 . Estéril. Descartable	1	\$95,00	\$104,50	\$9,50	\$15,6750	\$120,18
2025-10-02		JERINGAS DE 10 ML DESCARTABLE	2	\$0,11	\$0,24	\$0,02	\$0,0360	\$0,28
2025-10-02		JERINGAS DE 20 ML DESCARTABLE	2	\$0,18	\$0,40	\$0,04	\$0,0600	\$0,46
2025-10-02		BATA PACIENTE DESCARTABLE	1	\$1,20	\$1,32	\$0,12	\$0,1980	\$1,52
2025-10-02		BATA QUIRURGICA M DESCARTABLE	3	\$1,30	\$4,29	\$0,39	\$0,6435	\$4,93
2025-10-02		GORRO QUIRURGICOS DESCARTABLE	4	\$0,02	\$0,08	\$0,01	\$0,0120	\$0,09
2025-10-02		MASCARILLA QUIRURGICAS DESCARTABLE	4	\$0,02	\$0,08	\$0,01	\$0,0120	\$0,09
2025-10-02		ZAPATONES DESCARTABLE	8	\$0,20	\$1,76	\$0,16	\$0,2640	\$2,02
2025-10-02		GUANTES MANEJO M-S DESCARTABLE	6	\$0,07	\$0,48	\$0,04	\$0,0720	\$0,55
2025-10-02		TEGADERM APOSITO DE FIJACION DESCARTABLE	1	\$0,70	\$0,77	\$0,07	\$0,1155	\$0,89
2025-10-02		CATETER N°20 DESCARTABLE	1	\$0,75	\$0,83	\$0,08	\$0,1245	\$0,95
2025-10-02		ELECTRODOS 3M DESCARTABLE	1	\$0,28	\$0,31	\$0,03	\$0,0465	\$0,36
Total			INSUMOS - VALOR AL ORIGEN					\$159,12

LABORATORIO								
Fecha	Codigo	Descripcion	Cantidad	Valor Unitario	Subtotal	10%	Iva	Total
2025-10-02	280009	OTROS DE MENOR COMPLEJIDAD	3	\$28,69	\$86,07	\$0,00	\$0,0000	\$86,07
Total			LABORATORIO					\$86,07

IMAGEN(*)								
Fecha	Codigo	Descripcion	Cantidad	Valor Unitario	Subtotal	10%	Iva	Total
Total			IMAGEN(*)					\$0,00

SERVICIOS INSTITUCIONALES								
Fecha	Codigo	Descripcion	Cantidad	Valor Unitario	Subtotal	10%	Iva	Total
2025-10-02	395162	DERECHOS DE SALA INST. SEGUNDO NIVEL	1	\$46,90	\$46,90	\$0,00	\$0,0000	\$46,90
2025-10-02	395272	SALA DE RECUPERACION. INSTITUCIONES SEGUNDO NIVEL	1	\$26,80	\$26,80	\$0,00	\$0,0000	\$26,80
Total			SERVICIOS INSTITUCIONALES					\$73,70

EQUIPOS ESPECIALES								
Fecha	Codigo	Descripcion	Cantidad	Valor Unitario	Subtotal	10%	Iva	Total
Total			EQUIPOS ESPECIALES					\$0,00

TOYOTA QUIMBO

DR. AURA EDITH ZAMBRANO PAREDES

C.I. 0926862152

JEFE DE CONVENIOS PÚBLICOS

DR. CARLOS ANTONIO ROBLES MEDRANDA

PRESTADOR EXTERNO

CSP-0824-2024.

Guayaquil, 23 de Septiembre del 2024.

MAGISTER.

CARLOS XAVIER TORRES CABANILLA.

Coordinador Provincial del Seguro de Salud Individual y Familiar - Guayas

Presente. –

De mis consideraciones:

Solicitamos autorización para el tratamiento integral del paciente **ALMEIDA LEON COLOMBIA AMADA** CC: **0910482959** afiliado **ACTIVO** de 59 años quien recibió atención el 18 DE SEPTIEMBRE del presente año en el área de gastroenterología por call center.

Por tal razón solicito a usted sírvasse autorizar los procedimientos de:

ENDOSCOPIA DE INTESTINO DELGADO, ENTEROSCOPIA HASTA DESPUÉS DE LA SEGUNDA PORCIÓN DEL DUODENO, INCLUYENDO ÍLEON, DIAGNOSTICA, CON O SIN RECOLECCIÓN DE MUESTRAS POR CEPILLADO O LAVADO. (COD.TARIF 44376) para beneficio del afiliado.

Por la atención que preste a la presente.

Atentamente,


PRESTADOR EXTERNO
CONTRATO No. 21390900 - SPPSSG-079-2014
Dr. Carlos Robles Medranda
GASTROENTERÓLOGO
Senescyt No. 1016R-10-6502
MSP. No. 1307189140

Dr. Carlos Antonio Robles Medranda.

C.I. 1307189140

GASTROENTERÓLOGO

A. DATOS DEL ESTABLECIMIENTO DE ORIGEN Y USUARIO / PACIENTE															
INSTITUCIÓN DEL SISTEMA		UNICÓDIGO	ESTABLECIMIENTO DE SALUD		TIPOLOGÍA		NÚMERO DE HISTORIA CLÍNICA ÚNICA		NÚMERO DE ARCHIVO						
IESS		26699	DR. CARLOS ROBLES MEDRANDA				0910482959		1						
PRIMER APELLIDO		SEGUNDO APELLIDO		PRIMER NOMBRE		SEGUNDO NOMBRE		SEXO	FECHA NACIMIENTO	EDAD	CONDICIÓN EDAD (MARCAR)				
ALMEIDA		LEON		COLOMBIA		AMADA		F	10/10/1965	59	H	D	M	A	
															X
No. TELÉFONO (CELULAR O CONVENCIONAL)				REFERENCIA		DERIVACIÓN									
						X									
LUGAR DE RESIDENCIA ACTUAL				1. Accesibilidad geográfica.		MOTIVO									
				2. Falta de espacio físico.		6. Problemas de abastecimiento.									
				3. Falta de equipamiento.		7. Insuficiencia de profesionales.									
				4. Equipos en mal estado.		8. Inadecuada capacidad resolutiva									
				5. Problemas de infraestructura.		9. Ausencia de la prestación en la cartera de servicios									
						10. Continuidad de tratamiento		X							

B. DATOS DEL ESTABLECIMIENTO AL QUE SE REFIERE - DERIVA			
INSTITUCIÓN DEL SISTEMA	ESTABLECIMIENTO DE SALUD	SERVICIO	ESPECIALIDAD
IESS	DR. CARLOS ROBLES MEDRANDA	GASTROENTEROLOGÍA	GASTROENTEROLOGÍA

C. RESUMEN DEL CUADRO CLÍNICO	
PACIENTE DE SEXO FEMENINO DE 59 AÑOS DE EDAD, CON ANTECEDENTES DE DIARREA CRÓNICA Y SOH POSITIVA EN ESTUDIO, YA CONOCIDA POR EL SERVICIO CON ESTUDIOS ENDOSCÓPICOS QUE DEMUESTRAN GASTRITIS, DUODENITIS E ILEITIS EROSIVA CRÓNICA CONGESTIVA, EN ESTUDIO DE CÁPSULA ENDOSCÓPICA EN 2024 REPORTA: DUODENO, YEYUNO E ÍLEON CON VELLOSIDADES NORMALES. LINFANGIECTASIAS EN YEYUNO. MÚLTIPLES EROSIONES AFTOIDES EN YEYUNO DISTAL E ÍLEON, A PREDOMINIO DE ÍLEON TERMINAL. HIPERPLASIA NODULAR EN ÍLEON TERMINAL. ÚLCERAS MENORES DE UN CENTÍMETRO Y EROSIONES EN INTESTINO DELGADO, POR LO QUE ACUDE A CONTINUACIÓN DE TRATAMIENTO, REFIERE CUADRO CLÍNICO INTERMITENTE DE 6 MESES DE EVOLUCIÓN CARACTERIZADO POR PRESENTAR DOLOR EN EPIGASTRIO QUE IRRADIA A MESOGASTRIO DE MODERADA INTENSIDAD, CON PERDIDA DE PESO APROXIMADAMENTE 10 LBS DESDE EL INICIO DEL CUADRO CLÍNICO, HABITO DEFECATORIO CON TENDENCIA A LAS DEPOSICIONES DIARREICAS LÍQUIDAS Y BLANDAS EN CANTIDAD DE 3 - 4 DIARIAS EN PROMEDIO, MAS QUE TODO CON CONSUMO DE GRANOS Y EMBUTIDOS, A VECES ESTRIAS SANGUINOLIENTAS, POR LO QUE ACUDE A CONSULTA.	
SE SOLICITA ENDOSCOPIA DE INTESTINO DELGADO, ENTEROSCOPIA HASTA DESPUÉS DE LA SEGUNDA PORCIÓN DEL DUODENO, INCLUYENDO ÍLEON, DIAGNÓSTICA, CON O SIN RECOLECCIÓN DE MUESTRAS POR CEPILLADO O LAVADO. (COD.TARIF 44376)	

D. HALLAZGOS RELEVANTES DE EXÁMENES Y PROCEDIMIENTOS DIAGNÓSTICOS	

E. DIAGNÓSTICO		PRE= PRESUNTIVO	DEF= DEFINITIVO	CIE	PRE	DEF	CIE	PRE	DEF
1.	TRASTORNO VASCULAR DEL INTESTINO, NO ESPECIFICADO			K559	X		4.		
2.	ENFERMEDAD DE CROHN, NO ESPECIFICADA			K509	X		5.		
3.							6.		

F. DATOS DEL PROFESIONAL RESPONSABLE				
FECHA (aaaa-mm-dd)	HORA (hh:mm)	PRIMER NOMBRE	PRIMER APELLIDO	SEGUNDO APELLIDO
18/09/2024		CARLOS	ROBLES	MEDRANDA
NÚMERO DE DOCUMENTO DE IDENTIFICACIÓN		FIRMA		
1307189140				

PRESTADOR EXTERNO
CONTRATO No. 21300900 - SPPSSG-079-2014
Dr. Carlos Robles Medranda
GASTROENTERÓLOGO
Senescyt No. 1016R-10-6502
MSE No. 1307189140

G. EVALUACIÓN DE LA REFERENCIA / DERIVACIÓN							
REFERENCIA JUSTIFICADA	SI	X	NO	DERIVACIÓN JUSTIFICADA	SI	X	NO
CONTRAREFERENCIA				REFERENCIA INVERSA			

A. DATOS DEL ESTABLECIMIENTO QUE CONTRAREFIERE O REALIZA LA REFERENCIA INVERSA					
INSTITUCIÓN DEL SISTEMA	UNICÓDIGO	ESTABLECIMIENTO DE SALUD	TIPOLOGÍA	NÚMERO DE HISTORIA CLÍNICA ÚNICA	NÚMERO DE ARCHIVO

B. DATOS DEL ESTABLECIMIENTO AL CUAL SE CONTRAREFIERE O SE REALIZA REFERENCIA INVERSA			
INSTITUCIÓN DEL SISTEMA	ESTABLECIMIENTO DE SALUD	DISTRITO	FECHA (aaaa-mm-dd)

C. RESUMEN DEL CUADRO CLÍNICO	

D. HALLAZGOS RELEVANTES DE EXÁMENES Y PROCEDIMIENTOS DIAGNÓSTICOS	

E. TRATAMIENTOS Y PROCEDIMIENTOS TERAPÉUTICOS REALIZADOS	

F. DIAGNÓSTICO		PRE= PRESUNTIVO	DEF= DEFINITIVO	CIE	PRE	DEF	CIE	PRE	DEF
1.							4.		
2.							5.		
3.							6.		

G. TRATAMIENTO RECOMENDADO A SEGUIR EN ESTABLECIMIENTO DE SALUD AL QUE SE CONTRAREFIERE	

H. DATOS DEL PROFESIONAL RESPONSABLE				
FECHA (aaaa-mm-dd)	HORA (hh:mm)	PRIMER NOMBRE	PRIMER APELLIDO	SEGUNDO APELLIDO
NÚMERO DE DOCUMENTO DE IDENTIFICACIÓN		FIRMA		SELLO

A. DATOS DEL ESTABLECIMIENTO Y USUARIO / PACIENTE

INSTITUCIÓN DEL SISTEMA	UNICÓDIGO	ESTABLECIMIENTO DE SALUD	NÚMERO DE HISTORIA CLÍNICA ÚNICA	NÚMERO DE ARCHIVO	No. HOJA				
IESS	26699	DR. CARLOS ROBLES	0910482959		1				
PRIMER APELLIDO	SEGUNDO APELLIDO	PRIMER NOMBRE	SEGUNDO NOMBRE	SEXO	EDAD	CONDICIÓN EDAD (MARCAR)			
ALMEIDA	LEON	COLOMBIA	AMADA	M	59	H	D	M	A
									X

B. CARACTERÍSTICA DE LA SOLICITUD, MOTIVO Y PRIORIDAD DE ATENCIÓN

SERVICIO			ESPECIALIDAD			No. CAMA	No. SALA	URGENTE			
EMERGENCIA	CONSULTA EXTERNA	X	HOSPITALIZACIÓN		GASTROENTEROLOGIA			SI		NO	X
ESPECIALIDAD CONSULTADA		GASTROENTEROLOGIA									
DESCRIPCIÓN DEL MOTIVO		ENTEROSCOPIA BAJA									

C. CUADRO CLÍNICO ACTUAL

REGISTRAR DE MANERA OBLIGATORIA

PACIENTE DE SEXO FEMENINO DE 59 AÑOS DE EDAD, CON ANTECEDENTES DE DIARREA CRONICA Y SOH POSITIVA EN ESTUDIO, YA CONOCIDA POR EL SERVICIO CON ESTUDIOS ENDOSCÓPICOS QUE DEMUESTRAN GASTRITIS, DUODENITIS E ILEITIS EROSIVA CRONICA CONGESTIVA, EN ESTUDIO DE CAPSULA ENDOSCOPICA EN 2024 REPORTA: DUODENO, YEYUNO E ILEON CON VELLOSIDADES NORMALES. LINFANGIECTASIAS EN YEYUNO. MÚLTIPLES EROSIONES AFTOIDES EN YEYUNO DISTAL E ILEON, A PREDOMINIO DE ILEON TERMINAL. HIPERPLASIA NODULAR EN ILEON TERMINAL. ÚLCERAS MENORES DE UN CENTIMETRO Y EROSIONES EN INTESTINO DELGADO, POR LO QUE ACUDE A CONTINUACION DE TRATAMIENTO, REFIERE CUADRO CLINICO INTERMITENTE DE 6 MESES DE EVOLUCION CARACTERIZADO POR PRESENTAR DOLOR EN EPIGASTRIO QUE IRRADIA A MESOGASTRIO DE MODERADA INTENSIDAD, CON PERDIDA DE PESO APROXIMADAMENTE 10 LBS DESDE EL INICIO DEL CUADRO CLINICO, HABITO DEFECATORIO CON TENDENCIA A LAS DEPOSICIONES DIARREICAS LIQUIDAS Y BLANDAS EN CANTIDAD DE 3 - 4 DIARIAS EN PROMEDIO, MAS QUE TODO CON CONSUMO DE GRANOS Y EMBUTIDOS, A VECES ESTRIAS SANGUINOLENTAS, POR LO QUE ACUDE A CONSULTA.

D. RESULTADOS DE EXÁMENES Y PROCEDIMIENTOS DIAGNÓSTICOS RELEVANTES

E. DIAGNÓSTICO

	PRE= PRESUNTIVO DEF= DEFINITIVO	CIE	PRE	DEF		CIE	PRE	DEF
1.	TRASTORNO VASCULAR DEL INTESTINO, NO ESPECIFICADO	K559	X		4.			
2.	ENFERMEDAD DE CROHN, NO ESPECIFICADA	K509	X		5.			
3.					6.			

F. PLAN TERAPEÚTICO REALIZADO

ENDOSCOPIA DE INTESTINO DELGADO, ENTEROSCOPIA HASTA DESPUÉS DE LA SEGUNDA PORCIÓN DEL DUODENO, INCLUYENDO ÍLEON, DIAGNOSTICA, CON O SIN RECOLECCIÓN DE MUESTRAS POR CEPILLADO O LAVADO. (COD.TARIF 44376)

G. DATOS DEL PROFESIONAL RESPONSABLE

FECHA (aaaa-mm-dd)	HORA (hh:mm)	PRIMER NOMBRE	PRIMER APELLIDO	SEGUNDO APELLIDO
18/09/2024		CARLOS	ROBLES	MEDRANDA
NÚMERO DE DOCUMENTO DE IDENTIFICACIÓN	FIRMA		SELO	
1307189140			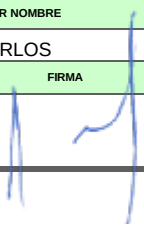 PRESTADOR EXTERNO CONTRATO No. 21300900 - SPPSSG-079-2014 Dr. Carlos Robles Medranda GASTROENTERÓLOGO Senescyt No. 1016R-10-6502 MSP. No. 1307189140	

Coordinación Zonal Guayas	CARLOS ANTONIO ROBLES MEDRANDA	8/11/2024	ANCHUNDIA SALVATIERRA JAZMIIN	CARLOS ANTONIO ROBLES MEDRANDA	CPPSSG 08-11-2024-RPC- JKAS-355	0910482959	ALMEIDA LEON COLOMBIA AMADA	Continuidad de Tratamiento	Gastroenter ología	K559 / K509	44376	ENDOSCOPIA DE INTESTINO DELGADO, ENTEROSCOPIA HASTA DESPUÉS DE LA SEGUNDA PORCIÓN DEL DUODENO, INCLUYENDO ÍLEON, DIAGNOSTICA, CON O SIN RECOLECCIÓN DE MUESTRAS POR CEPILLADO O LAVADO.	COORDINACIÓN PRIMARIA DE PRESTACIONES DEL SEGURO DE SALUD DEL GUAYAS 08 NOV 2024 Dra. Jazmin Anchiandra Salvatierra AUTORIZADO MEDICO DERIVADOR
------------------------------	-----------------------------------	-----------	----------------------------------	-----------------------------------	------------------------------------	------------	-----------------------------------	-------------------------------	-----------------------	----------------	-------	---	--



REPÚBLICA DEL ECUADOR
DIRECCIÓN GENERAL DE REGISTRO CIVIL,
IDENTIFICACIÓN Y CEDULACIÓN



CÉDULA DE CIUDADANÍA

UNIDAD DEL ECUADOR



NÚMERO 091048295-9



APELLIDOS Y NOMBRES
ALMEIDA LEON
COLOMBIA AMADA
LUGAR DE NACIMIENTO
GUAYAS
MILAGRO
CHOBO
FECHA DE NACIMIENTO 1965-10-10
NACIONALIDAD ECUATORIANA
SEXO MUJER
ESTADO CIVIL CASADO
RIVERA ALARCON
CARLOS CLEMENTE



FIRMA DEL CEDULADO

Carlos Clemente

FIRMA DEL CEDULADO

Leonilda Hernández

GENERAL
COMANDO EN JEFE FUERZA DEL GOBIERNO NACIONAL
SECCIONAL

IDECU091048295<97<<<<<<<<<<<<<<<<
6510101<3302071ECU<<<<<<<<<<<<<O
ALMEIDA<LEON<<COLOMBIA<AMADA<<

CONS.EXT. GYE-NORTE

IRME9024/09/18

M709060034

MTB315:32:19

Paciente.: C 0910482959 ALMEIDA LEON COLOMBIA AMADA

H.C.: 354595

Género : F FEMENINO

F.Nac 1965/10/10

Edad: 58 años 11 meses A

Dependenc: 7108090001

515 GASTROENTEROLOGIA (CE)

Médico....: M709060034

30718914 ROBLES MEDRANDA CARLOS ANT F: 2024/09/18 12:56

MOTIVO DE CONSULTA

2000 EXAMEN MEDICO GENERAL

Descripción (Motivo de Consulta)

DIARREA CRONICA, ILEITIS CONGESTIVA, DUODENITIS, GASTRITIS ,

COLITIS CON ITNOLÉRANCIA A LACTOSA Y SORBITOL

VER RSULTADO DE CAPSULA ENDOSCOPICA

FORMULARIOS DE HISTORIA CLINICA UNICA

005 EVOLUCION/PRESCRIPCION.CE CONSULTA EXTERNA

B. EVOLUCION Y PRESCRIPCIONES 1. EVOLUCION

FEMENINO 58 AÑOS DE EDAD, DIARREA CRONICA, ILEITIS CONGESTIVA, DUODENITIS,

GASTRITIS , COLITIS CON INTOLERANCIA A LACTOSA Y SORBITOL

MIENTRAS TOMO TRATAMIENTO DE ENZIMAS PANCREATICAS, PROBIOTICOS Y BISMUTOL NO

PRESENTO DIARREAS.

ESTOS DIAS COMIO FRIJOLES Y NUEVAMENTE PREESENTO DIARREAS LIQUIDAS, CON DOLOR A

Más...

F3=Salir

F5=Refrescar

F6=Examen Físico

F7=Antecedentes

F9=Anterior

F10=Siguiente

F14=Spool

F21=Imprimir

CSP-0238-2024.

Guayaquil, 25 de Marzo del 2024.

MAGISTER.

CARLOS XAVIER TORRES CABANILLA.

Coordinador Provincial del Seguro de Salud Individual y Familiar - Guayas
Presente. –

De mis consideraciones:

Solicitamos autorización para el tratamiento integral del paciente **ALMEIDA LEON COLOMBIA AMADA CC: 0910482959** afiliado **ACTIVO** de 58 años quien recibió atención el 22 DE MARZO del presente año en el área de gastroenterología por call center.

Por tal razón solicito a usted sírvese autorizar los procedimientos de **CAPSULA ENDOSCOPICA (COD.TARIF 91110)** para beneficio del afiliado.

Por la atención que preste a la presente.

Atentamente,


PRESTADOR EXTERNO
CONTRATO No. 213801900 - SPPSSG-079-2014
Dr. Carlos Robles Medranda
GASTROENTERÓLOGO
Senescyt No. 1016R-10-6502
MSP. No. 1307189140

Dr. Carlos Antonio Robles Medranda.
C.I. 1307189140
GASTROENTERÓLOGO

A. DATOS DEL ESTABLECIMIENTO DE ORIGEN Y USUARIO / PACIENTE												
INSTITUCIÓN DEL SISTEMA		UNICÓDIGO	ESTABLECIMIENTO DE SALUD		TIPOLOGÍA	NÚMERO DE HISTORIA CLÍNICA ÚNICA			NÚMERO DE ARCHIVO			
IESS		26699	DR. CARLOS ROBLES MEDRANDA			0910482959			1			
PRIMER APELLIDO		SEGUNDO APELLIDO		PRIMER NOMBRE		SEGUNDO NOMBRE		SEXO	FECHA NACIMIENTO	EDAD	CONDICIÓN EDAD (MARCAR)	
ALMEIDA		LEON		COLOMBIA		AMADA		F	10/10/1965	58	H	D
											M	A
												X
No. TELÉFONO (CELULAR O CONVENCIONAL)				REFERENCIA		DERIVACIÓN						
						X						
LUGAR DE RESIDENCIA ACTUAL				1. Accesibilidad geográfica.		MOTIVO						
				2. Falta de espacio físico.		6. Problemas de abastecimiento.						
				3. Falta de equipamiento.		7. Insuficiencia de profesionales.						
				4. Equipos en mal estado.		8. Inadecuada capacidad resolutoria.						
				5. Problemas de infraestructura.		9. Ausencia de la prestación en la cartera de servicios.						
PROVINCIA	CANTÓN		PARROQUIA									
GUAYAS	GUAYAQUIL											

B. DATOS DEL ESTABLECIMIENTO AL QUE SE REFIERE - DERIVA			
INSTITUCIÓN DEL SISTEMA	ESTABLECIMIENTO DE SALUD	SERVICIO	ESPECIALIDAD
IESS	DR. CARLOS ROBLES MEDRANDA	GASTROENTEROLOGÍA	GASTROENTEROLOGÍA

C. RESUMEN DEL CUADRO CLÍNICO	
PACIENTE DE SEXO FEMENINO DE 58 AÑOS DE EDAD, CON ANTECEDENTES ENDOSCÓPICOS DONDE REFIERE GASTRODUODENITIS Y COLITIS, REFIERE CUADRO CLÍNICO DE 6 MESES DE DOLOR ABDOMINAL TIPO PUNZANTE EN MESOGASTRIO DE MODERADA INTENSIDAD CON IRRADIACIÓN A FLANCO IZQUIERDO, REFLUJO GASTROESOFÁGICO DE GRAN INTENSIDAD, NAUSEAS RECURRENTE QUE VÓMITOS POSPRANDIALES, MAS DISTENCIÓN ABDOMINAL POR LAS MAÑANAS, ADEMÁS CON PATRÓN EVACUATORIO DE HECES LÍQUIDAS DESDE INICIO DE CUADRO, SE HAN VUELTO MAS FRECUENTES HASTA REALIZAR ALREDEDOR DE 6 - 8 EPISODIOS AL DÍA, DURANTE TODOS LOS DÍAS, EN VARIAS OCASIONES HA PRESENTADO ESTRIAS SANGUINOLIENTAS DE MODERADA CANTIDAD EN LAS HECES, QUE SE EXACERBA CON EL CONSUMO DE EMBUTIDOS Y HABAS, PERDIDA DE PESO DE 12 KG DESDE INICIO DEL CUADRO CLÍNICO, EN LOS EXÁMENES DE LABORATORIO SE OBSERVA HB 9 HCT 29, SANGRE OCULTA EN HECES POSITIVO. POR LO CUAL ACUDE A CONSULTA. APP: POLIPO VESICULAR AQX: HERNIA UMBILICAL E INGUINAL. SE SOLICITA CAPSULA ENDOSCOPICA (COD.TARIF 91110)	

D. HALLAZGOS RELEVANTES DE EXÁMENES Y PROCEDIMIENTOS DIAGNÓSTICOS	

E. DIAGNÓSTICO		PRE= PRESUNTIVO	DEF= DEFINITIVO	CIE	PRE	DEF		CIE	PRE	DEF
1.	TRASTORNO VASCULAR DEL INTESTINO, NO ESPECIFICADO			K559	X		4.			
2.	ENFERMEDAD DEL ESTÓMAGO Y DEL DUODENO, NO ESPECIFICADA			K319	X		5.			
3.	ENFERMEDAD DE CROHN, NO ESPECIFICADA			K509			6.			

F. DATOS DEL PROFESIONAL RESPONSABLE				
FECHA (aaaa-mm-dd)	HORA (hh:mm)	PRIMER NOMBRE	PRIMER APELLIDO	SEGUNDO APELLIDO
22/3/2024		CARLOS	ROBLES	MEDRANDA
NÚMERO DE DOCUMENTO DE IDENTIFICACIÓN		FIRMA		
1307189140				

G. EVALUACIÓN DE LA REFERENCIA / DERIVACIÓN										
REFERENCIA JUSTIFICADA	SI	X	NO							
CONTRAREFERENCIA										
REFERENCIA INVERSA										

A. DATOS DEL ESTABLECIMIENTO QUE CONTRAREFIERE O REALIZA LA REFERENCIA INVERSA					
INSTITUCIÓN DEL SISTEMA	UNICÓDIGO	ESTABLECIMIENTO DE SALUD	TIPOLOGÍA	NÚMERO DE HISTORIA CLÍNICA ÚNICA	NÚMERO DE ARCHIVO

B. DATOS DEL ESTABLECIMIENTO AL CUAL SE CONTRAREFIERE O SE REALIZA REFERENCIA INVERSA			
INSTITUCIÓN DEL SISTEMA	ESTABLECIMIENTO DE SALUD	DISTRITO	FECHA (aaaa-mm-dd)

C. RESUMEN DEL CUADRO CLÍNICO	

D. HALLAZGOS RELEVANTES DE EXÁMENES Y PROCEDIMIENTOS DIAGNÓSTICOS	

E. TRATAMIENTOS Y PROCEDIMIENTOS TERAPÉUTICOS REALIZADOS	

F. DIAGNÓSTICO		PRE= PRESUNTIVO	DEF= DEFINITIVO	CIE	PRE	DEF		CIE	PRE	DEF
1.							4.			
2.							5.			
3.							6.			

G. TRATAMIENTO RECOMENDADO A SEGUIR EN ESTABLECIMIENTO DE SALUD AL QUE SE CONTRAREFIERE	

H. DATOS DEL PROFESIONAL RESPONSABLE				
FECHA (aaaa-mm-dd)	HORA (hh:mm)	PRIMER NOMBRE	PRIMER APELLIDO	SEGUNDO APELLIDO
NÚMERO DE DOCUMENTO DE IDENTIFICACIÓN		FIRMA		SELLO

A. DATOS DEL ESTABLECIMIENTO Y USUARIO / PACIENTE

INSTITUCIÓN DEL SISTEMA	UNICÓDIGO	ESTABLECIMIENTO DE SALUD	NÚMERO DE HISTORIA CLÍNICA ÚNICA	NÚMERO DE ARCHIVO	No. HOJA				
IESS	26699	CRM	0910482959		1				
PRIMER APELLIDO	SEGUNDO APELLIDO	PRIMER NOMBRE	SEGUNDO NOMBRE	SEXO	EDAD	CONDICIÓN EDAD (MARCAR)			
ALMEIDA	LEON	COLOMBIA	AMADA	M	58	H	D	M	A
									X

B. CARACTERÍSTICA DE LA SOLICITUD, MOTIVO Y PRIORIDAD DE ATENCIÓN

SERVICIO				ESPECIALIDAD				No. CAMA	No. SALA	URGENTE					
EMERGENCIA		CONSULTA EXTERNA	X	HOSPITALIZACIÓN		GASTROENTEROLOGIA						SI		NO	X
ESPECIALIDAD CONSULTADA				GASTROENTEROLOGIA											
DESCRIPCIÓN DEL MOTIVO				CAPSULA ENDOSCOPICA											

C. CUADRO CLÍNICO ACTUAL

REGISTRAR DE MANERA OBLIGATORIA

PACIENTE DE SEXO FEMENINO DE 58 AÑOS DE EDAD, CON ANTECEDENTES ENDOSCOPICOS DONDE REFIERE GASTRODUODENITIS Y COLITIS, REFIERE CUADRO CLINICO DE 6 MESES DE DOLOR ABDOMINAL TIPO PUNZANTE EN MESOGASTRIO DE MODERADA INTENSIDAD CON IRRADIACION A FLANCO IZQUIERDO, REFLUJO GASTROESOFAGICO DE GRAN INTENSIDAD, NAUSEAS RECURRENTES QUE VOMITOS POSPRANDIALESS, MAS DISTENCION ABDOMINAL POR LAS MAÑANAS, ADEMAS CON PATRON EVACUATORIO DE HECES LIQUIDAS DESDE INCIO DE CUADRO, SE HAN VUELTO MAS FRECUENTES HASTA REALIZAR ALREDEDOR DE 6 - 8 EPISODIOS AL DIA, DURANTE TODOS LOS DIAS, EN VARIAS OCASIONES HA PRESENTADO ESTRIAS SANGUINOLENTAS DE MODERADA CANTIDAD EN LAS HECES, QUE SE EXACERBA CON EL CONSUMO DE EMBUTIDOS Y HABAS, PERDIDA DE PESO DE 12 KG DESDE INICIO DEL CUADRO CLINICO, EN LOS EXAMENES DE LABORATORIO SE OBSERVA HB 9 HCT 29, SANGRE OCULTA EN HECES POSITIVO. POR LO CUAL ACUDE A CONSULTA.

APP: POLIPO VESICULAR

AQX: HERNIA UMBILICAL E INGUINAL.

D. RESULTADOS DE EXÁMENES Y PROCEDIMIENTOS DIAGNÓSTICOS RELEVANTES

E. DIAGNÓSTICO

	PRE= PRESUNTIVO DEF= DEFINITIVO	CIE	PRE	DEF		CIE	PRE	DEF
1.	TRASTORNO VASCULAR DEL INTESTINO, NO ESPECIFICADO	K559	X		4.			
2.	ENFERMEDAD DEL ESTOMAGO Y DEL DUODENO, NO ESPECIFICADA	K319	X		5.			
3.	ENFERMEDAD DE CROHN, NO ESPECIFICADA	K509	X		6.			

F. PLAN TERAPEÚTICO REALIZADO

CAPSULA ENDOSCOPICA (COD.TARIF 91110)

G. DATOS DEL PROFESIONAL RESPONSABLE

FECHA (aaaa-mm-dd)	HORA (hh:mm)	PRIMER NOMBRE	PRIMER APELLIDO	SEGUNDO APELLIDO
22/3/2024		CARLOS	ROBLES	MEDRANDA
NÚMERO DE DOCUMENTO DE IDENTIFICACIÓN	FIRMA		SELLO	
1307189140			PRESTADOR EXTERNO CONTRATO No. 21300900 - SPPSSG-079-2014 Dr. Carlos Robles Medranda GASTROENTERÓLOGO Senescyt No. 1016R-10-6502 MSP. No. 1016R-10-6502	

Coordinación Zonal Guayas	DR.CARLOS ANTONIO ROBLES MEDRANDA	6/5/2024	MORA ROSALES JUAN ANDRES	CARLOS ANTONIO ROBLES MEDRANDA	CPPSSG-06-05- 2024-RPC- JAMR-492	0910482959	ALMEIDA LEON COLOMBIA AMADA	Continuidad de Tratamiento	Gastroenter ologia	K559 / K319	91110	CAPSULA ENDOSCOPICA	COORDINACIÓN PROVINCIAL DE PRESTACIONES DEL SEGURO DE SALUD GUAYAS   06 MAY 2024   DR. JUAN ANDRÉS MORA ROSALES AUTORIZADO. MEDICO DERIVADOR
------------------------------	--	----------	-----------------------------------	---	--	------------	-----------------------------------	----------------------------------	-----------------------	-------------	-------	---------------------	---



REPÚBLICA DEL ECUADOR
DIRECCIÓN GENERAL DE REGISTRO CIVIL,
IDENTIFICACIÓN Y CEDULACIÓN



Registro Civil

CÉDULA DE CIUDADANÍA

UNIDAD DEL ECUADOR



NÚMERO 091048295-9



APELLIDOS Y NOMBRES
ALMEIDA LEON
COLOMBIA AMADA
LUGAR DE NACIMIENTO
GUAYAS
MILAGRO
CHOBO
FECHA DE NACIMIENTO 1965-10-10
NACIONALIDAD ECUATORIANA
SEXO MUJER
ESTADO CIVIL CASADO
RIVERA ALARCON
CARLOS CLEMENTE



FIRMA DEL CEDULADO

Carlos Clemente

FIRMA DEL CEDULADO

GENERAL
FORMA DEL GOBIE
SECCIONAL

IDECU091048295<97<<<<<<<<<<<<<<<<
6510101<3302071ECU<<<<<<<<<<<<<<<<O
ALMEIDA<LEON<<COLOMBIA<AMADA<

CONS.EXT. GYE-NORTE

IRME9024/04/01

M709060034

MTB210:37:01

Paciente.: C 0910482959 ALMEIDA LEON COLOMBIA AMADA

H.C.: 354595

Género : F FEMENINO

F.Nac 1965/10/10

Edad: 58 años 5 meses

Dependenc: 7108090001

515 GASTROENTEROLOGIA (CE)

Médico....: M709060034

30718914 ROBLES MEDRANDA CARLOS ANT F: 2024/03/22 12:28

MOTIVO DE CONSULTA

2000 EXAMEN MEDICO GENERAL

Descripción (Motivo de Consulta)

DOLOR ABDOMINAL DIARREAS , VER RESULTADOS

Formularios Historia Clínica

002 EVOLUCION Y PRESCRIPCIONES CE

002 EVOLUCION

FEMENINO 58 AÑOS DE EDAD. CONTROL DE DOLOR ABDOMINAL Y DIARREAS.

CONTINUA CON DIARREAS HAN DISMINUIDO EN FRECUENCIA, ESTA SEMANA COMIO EMBUTIDO

Y PRESENTO DIARREAS. TAMBIEN IDENTIFICO QUE NO TOLERA LAS HABAS.

EL DOLOR ABDOMINAL SE PRESENTA PREVIO A LAS DIARREAS,

EPIGASTRALGIA EN ESTAS ULTIMAS SEMANAS,

*ECOGRAFIA DE ABDOMEN DICIEMBRE 2023: POLIPO VESICULAR.

*LABORATORIOS GENERALES NORMALES, CULTIVO Y HELICOBACTER EN HECES NEGATIVOS, MA

Más...

F3=Salir

F5=Refrescar

F6=Examen Físico

F7=Antecedentes

F9=Anterior

F10=Siguiente

F14=Spool

F21=Imprimir

SERVICIO GASTROENTEROLOGIA	Fecha de Elaboración:	2025-10-02
	Área-Proceso:	AUDITORIA MEDICA
INFORME TÉCNICO-MÉDICO PARA LA JUSTIFICACIÓN DE PRESTACIONES ADICIONALES A LAS AUTORIZADAS		Página: 1

DATOS GENERALES	
NOMBRES Y APELLIDOS DE PACIENTE:	COLOMBIA AMADA ALMEIDA LEON
CÉDULA DE IDENTIDAD:	0910482959
CÓDIGO DE VALIDACIÓN QUE AUTORIZÓ PRESTACIÓN:	CVA04092025JKAS0324
FECHA DE INGRESO DEL PACIENTE:	2025-10-02
MÉDICO SOLICITANTE:	ROBLES MEDRANDA CARLOS ANTONIO
ESPECIALIDAD / SUBESPECIALIDAD:	GASTROENTEROLOGO

DIAGNÓSTICOS (CIE-10):	
DIAGNÓSTICO(S) QUE JUSTIFICARON EL CÓDIGO DE VALIDACIÓN:	K635 POLIPO DEL COLON
DIGANÓSTICOS ACTUALES QUE JUSTIFICARÁN LA PRESTACIÓN ADICIONAL:	K635 POLIPO DEL COLON

CUADRO CLÍNICO DEL PACIENTE QUE JUSTIFICARÁ PRESTACIÓN ADICIONAL	
PACIENTE FEMENINO DE 59 AÑOS DE EDAD, REFIERE CUADRO CLINICO DE VARIOS MESES POR SENSACION DE LLENURA ,DISTENSION ABDOMINAL , GASES , DOLOR ABDOMINAL DIFUSO , BORBORISMOS , ALTERNANCIA DEL RIMO EVACUATORIO , NIEGA SANGRADO DIGESTIVO , NO MOCO , PERDIDA DE PESO DE APROXIMADAMENTE 5 KG EN UN AÑO ENERO 2025: ENTEROSCOPIA BAJA + BIOPSIA EROSIONES DE ILEON DE ASPECTO INESPECIFICO PENDIENTE DE HISTOPATOLOGIA ENERO 2024: EDA: -GASTROPATIA ERITEMATOSA DE CUERPO Y ANTRO -BULBITIS EROSIVA ENERO 2024: COLONOS: COLITIS DERECHA DE PROBABLE ETIOLOGIA PARASITARIA A CORRELACIONAR CON HISTOPATOLOGIA APP: ENFERMEDAD DE CHRON?? AQX: HISTERECTOMÍA, HERNIORAFIA UMBILICAL, HERNIORAFIA INGUINAL, VÁRICES EN MIEMBROS INFERIORES ALERGIAS: NO REFIERE APF: MADRE CON HTA, DM2 ELECTROCARDIOGRAMA: RITMO SINUSAL A 76 LPM , PR: 190 MS QRS: 87 MS QT : 370 QTC 400 MS ,NO SIGNOS DE ISQUEMIA AGUDO, NO CRITERIO DE CRECIEINTO DE CAVIDADES CARDIACAS NO ALTERACON DE CONDUCCION AV BUENA PROGRESION R EN PRECORIDALES. PR PROLONGADO LABORATORIOS EXTERNOS PREQX OK DIAGNÓSTICOS DE CARDIOLOGÍA: NO CARDIOPATIA , RIESGO QUIRÚRGICO I/IV INDICE DE GOLDMAN Diagnostico: K635 POLIPO DEL COLON Conclusion: -ILEITIS ERITEMATOSA + EROSIÓN EN ILEON TERMINAL -COLITIS INESPECÍFICA DE ETIOLOGÍA A DETERMINAR -PÓLIPO SÉSIL EN COLON DESCENDENTE RESECADO CON PINZA DE BIOPSIA	

PROTOCOLOS UTILIZADOS QUE JUSTIFICAN LA PRESTACIÓN ADICIONAL REALIZADA:					
NO.	PROTOCOLOS	TIPO * (SELECCIONE CON UNA X)			OBERVACIONES
		NAC	INTERN.	MBE	
1	The role of early colonoscopy in patients presenting with acute lower gastrointestinal bleeding: a systematic review and meta-analysis.		X	X	https://www.ncbi.nlm.nih.gov/pubmed/29487627#
2	Guía de práctica clínica (GPC) para la detección temprana, diagnóstico, tratamiento, seguimiento y rehabilitación de pacientes con diagnóstico de cáncer de colon y recto		X		Sistema General de Seguridad Social en Salud – Colombia Guía Completa
3	The role of endoscopy in the management of choledocholithiasis		X		Maple JT, Fisher L, Fukami N, Hwang JH, Jain R, Jue T, et al. The role of endoscopy in the management of choledocholithiasis. Gastrointest Endosc. 2011;74(4):731–44.
4	The role of early colonoscopy in patients presenting with acute lower gastrointestinal bleeding: a systematic review and meta-analysis.		X	X	https://www.ncbi.nlm.nih.gov/pubmed/29487627#
5	Guía de práctica clínica (GPC) para la detección temprana, diagnóstico, tratamiento, seguimiento y rehabilitación de pacientes con diagnóstico de cáncer de colon y recto		X		Sistema General de Seguridad Social en Salud – Colombia Guía Completa
*TIPO: NACIONALES (NAC), INTERNACIONALES (INTERN), BUENAS PRACTICAS MÉDICAS BASADAS EN MEDICNA BASADA EN EVIDENCIA (MBE)					

PROCEDIMIENTOS ADICIONALES AL AUTORIZADO QUE SERÁN JUSTIFICADOS CON ESTE INFORME:		
NO.	COD. TARIFARIO	DESCRIPCIÓN
1	45384	COLONOSCOPIA, FLEXIBLE, PROXIMAL AL ANGULO ESPLENICO, DIAGNOSTICA, CON O SIN TOMA DE MUESTRAS, POR CEPILLADO O LAVADO, CON EXTRACCION DE TUMOR(ES), POLIPO(S), U OTRAS LESION(ES) CON FORCEPS DE BIOPSIA CALIENTE, O CAUTERIO BIPOLAR
2	45380	COLONOSCOPIA, FLEXIBLE, PROXIMAL AL ANGULO ESPLENICO, DIAGNOSTICA, CON O SIN TOMA DE MUESTRAS, POR CEPILLADO O LAVADO, CON BIOPSIA, UNICA O MULTIPLE.

Nota: Este informe no justifica la prescripción de medicamentos fuera del Cuadro Nacional de Medicamentos Básicos sin la autorización debida según la normativa legal vigente para el caso, Homologaciones de procedimientos y/o laboratorios no autorizadas por el Ministerio de Salud Pública, facturación indebida de acuerdo al Tarifario de Prestaciones de Salud pertinente y otras situaciones de igual similitud.

	NOMBRE	CARGO/ESPECIALIDAD	FIRMA Y SELLO
Elaborado por:	ROBLES MEDRANDA CARLOS ANTONIO	GASTROENTEROLOGO	  Dr. ROBLES MEDRANDA CARLOS ANTONIO GASTROENTEROLOGO cedula No. 1307189140



Instituto Ecuatoriano de Enfermedades Digestivas

Fecha: Guayaquil, 01 de Octubre del 2025

Nombre: COLOMBIA AMADA ALMEIDA LEON

CI. 0910482959

Edad: 60 años

Alergia: NO

Rp:

Dra. Del Valle Zavala Raquel Salome

GASTROENTEROLOGA

C.I. 0916461221



Instituto Ecuatoriano de Enfermedades Digestivas

Fecha: Guayaquil, 01 de Octubre del 2025

Nombre: COLOMBIA AMADA ALMEIDA LEON

CI. 0910482959

Edad: 60 años

Alergia: NO

Prescripción:

Citas médicas



042109180 - 0983753477 -0991051413/0986637750



Av. Abel R. Castillo S/N y Av. Juan Tanca Marengo,
Torre Médica I, mezanine 3, y Torre Medica II, piso 4,
consultorios 405 - 406, Ciudad del Sol(Omnihospital)

Medios Digitales



www.ieced.com.ec



@Ieced

Citas médicas



042109180 - 0983753477 -0991051413/0986637750



Av. Abel R. Castillo S/N y Av. Juan Tanca Marengo,
Torre Médica I, mezanine 3, y Torre Medica II, piso 4,
consultorios 405 - 406, Ciudad del Sol(Omnihospital)

Medios Digitales



www.ieced.com.ec



@Ieced

Dir.: Av. Abel Romeo Castillo S/N y Av. Juan Tanca Marengo Omni Hospital
Torre Vitalis 1 Mezanine 1

NOTA DE ENTREGA

No. 0004771

Cliente: INSTITUTO ECUATORIANO DE SEGURIDAD SOCIAL IESS

Dir: Olmedo 401 A y boyaca **Telf:** 2400057

Paciente: COLOMBIA ALMEIDA LEON

Ruc: 1760004650001

Fecha:

Cédula: 0910482959

[illegible]

SUBTOTAL 0%	\$12.3420
SUBTOTAL 15%	\$0.0000
DESCUENTO	\$0.0000
SUBTOTAL	\$12.3420
IVA	\$0.0000
VALOR TOTAL	\$12.3420

Firma Autorizada:

FARMACIA
PRESTADOR EXTERNO
Dr. Carlos Robles Medranda

Recibi Conforme

N. Colubina Almeida Lima

ms

INGRESO DE ORDENES DE FARMACIA

CONS.EXT. GYE-NORTE

IORD010 25/08/1

515 GASTROENTEROLOGIA (CE)

QPADEV0660 12:41:0

M709060034

ROBLES MEDRANDA CAR

Paciente : C 0910482959 ALMEIDA LEON COLOMBIA AMADA H.C. 196532

Médico ...: ROBLES MEDRANDA CARLOS ANTONIO - Gastroenterologí Orden No. 1071437

Seleccione una opción y complete datos requeridos

Indicaciones Generales . . . F4= +Indicaciones

Código de Despacho: DOK33

OP	Item Ordenado	Presentación	Inicia desde
Código	Cant. Dosis	Vía Administ.	Frecuencia Dura Fecha Hora Diag
OMEPRAZOL	SOLIDO ORAL	TAB/CAP/COMP.	20 MG CJ X BLIST(ES)
F 3202004	30 1.000 UND	0 QD	30 D 20250813 1240

Final

F3=Salir Grabando

F18=Reabrir Orden



CÉDULA DE CIUDADANÍA

NUI 091048295-9



APELLIDOS Y NOMBRES

ALMEIDA LEON
COLOMBIA AMADA
LUGAR DE NACIMIENTO
GUAYAS

GUAYAS
MILAGRO

CHOBO

FECHA DE NACIMIENTO 1965-10-10
NACIONALIDAD ECUATORIANA

NACIONALIDAD ECUATORIANA
SEXO MUJER

SEXO MUJER

ESTADO CIVIL CASADO

RIVERA ALARCON

CARLOS CLEMENTE



FIRMA DEL CEDULADO

DONANTE
SI

TIPO DE SANGRE N/R
APELLIDOS Y NOMBRES

ALMEIDA ANDRES GUERRE

ALMEIDA ANDRES GILBERTO
APELLIDOS Y NOMBRES DEL

LEON AREVALO MAURA ANTUEA

GUAYAQUIL 2023-02-07

FECHA DE EXPIRACIÓN
2023.08

2033-02-07
CORP. REG. CIVIL DE GUAYAQUIL

FIRMA DEL DIRECTOR
GENERAL

FIRMA DEL GOBIERNO
SECCIONAL

FIRMA DEL GOBIERNO SECCIONAL

ID ECU091048295<97<<<<<<<<<<<<
6510101<3302071ECU<<<<<<<<<<<<O
ALMEIDA <LEON <COLOMBIA <AMADA <

A. DATOS DEL ESTABLECIMIENTO Y USUARIO / PACIENTE									
INSTITUCIÓN DEL SISTEMA	UNICÓDIGO	ESTABLECIMIENTO DE SALUD		NÚMERO DE HISTORIA CLÍNICA ÚNICA	NÚMERO DE ARCHIVO	No. HOJA			
IESS	26699	DR. CARLOS ANTONIO ROBLES MEDRANDA		0910482959					
PRIMER APELLIDO	SEGUNDO APELLIDO	PRIMER NOMBRE	SEGUNDO NOMBRE	SEXO	EDAD	CONDICIÓN EDAD (MARCAR)			
ALMEIDA	LEON	COLOMBIA	AMADA	Femenino	60	D	H	M	☒

B. CARACTERÍSTICA DE LA SOLICITUD, MOTIVO Y PRIORIDAD DE ATENCIÓN											
SERVICIO				ESPECIALIDAD	No.CAMA	No.SALA	URGENTE				
EMERGENCIA	☐	CONSULTA EXTERNA	☒	HOSPITALIZACIÓN				SI	☐	NO	☒
ESPECIALIDAD CONSULTADA				CARDIOLOGO							
DESCRIPCIÓN DEL MOTIVO											

C. CUADRO CLÍNICO ACTUAL
PACIENTE FEMENINO DE 59 AÑOS DE EDAD, REFIERE CUADRO CLINICO DE VARIOS MESES POR SENSACION DE LLENURA ,DISTENSION ABDOMINAL , GASES , DOLOR ABDOMINAL DIFUSO , BORBORISMOS , ALTERNANCIA DEL RIMO EVACUATORIO , NIEGA SANGRADO DIGESTIVO , NO MOCO , PERDIDA DE PESO DE APROXIMADAMENTE 5 KG EN UN AÑO ENERO 2025: ENTEROSCOPIA BAJA + BIOPSIA EROSIONES DE ILEON DE ASPECTO INESPECIFICO PENDIENTE DE HISTOPATOLOGIA ENERO 2024: EDA: -GASTROPATIA ERITEMATOSA DE CUERPO Y ANTRO -BULBITIS EROSIVA ENERO 2024: COLONOS: COLITIS DERECHA DE PROBABLE ETIOLOGIA PARASITARIA A CORRELACIONAR CON HISTOPATOLOGIA APP: ENFERMEDAD DE CHRON?? AQX: HISTERECTOMÍA, HERNIORAFIA UMBILICAL, HERNIORAFIA INGUINAL, VÁRICES EN MIEMBROS INFERIORES ALERGIAS: NO REFIERE APF: MADRE CON HTA, DM2

D. RESULTADOS DE EXÁMENES Y PROCEDIMIENTOS DIAGNÓSTICOS RELEVANTES

E. DIAGNOSTICOS		CIE-10	PRE	DEF
1	OTRAS ENFERMEDADES ESPECIFICADAS DEL INTESTINO	K638	X	

F. PLAN TERAPEÚTICO REALIZADO

G. DATOS DEL PROFESIONAL RESPONSABLE				
FECHA	HORA	PRIMER NOMBRE	PRIMER APELLIDO	SEGUNDO APELLIDO
2025-10-02	00:00:00	CARLOS	ROBLES	MEDRANDA
NÚMERO DE DOCUMENTO DE IDENTIFICACIÓN	FIRMA		SELLO	
1307189140			 Dr. ROBLES MEDRANDA CARLOS ANTONIO CARDIOLOGO Cedula No. 1307189140	
SNS-MSP/HCU-form.007/2021		INTERCONSULTA - SOLICITUD		

A. DATOS DEL ESTABLECIMIENTO Y USUARIO / PACIENTE						
INSTITUCIÓN DEL SISTEMA	UNICÓDIGO	ESTABLECIMIENTO DE SALUD		NÚMERO DE HISTORIA CLÍNICA ÚNICA	NÚMERO DE ARCHIVO	No. HOJA
IESS	26699	CRM		0910482959		
PRIMER APELLIDO	SEGUNDO APELLIDO	PRIMER NOMBRE	SEGUNDO NOMBRE	SEXO	EDAD	CONDICIÓN EDAD (MARCAR)
ALMEIDA	LEON	COLOMBIA	AMADA	Femenino	60	D H M A

B. CUADRO CLÍNICO DE INTERCONSULTA
PACIENTE DE SEXO F 59 AÑOS QUE ACUDE A VALORACION CARDIOLOGICA PARA: ENDOSCOPIA+ COLONOSCOPIA APP: ENF CVC NIEGA , ENF CHRON AQX: HERNIA UMBILICAL, HISTRECTOMIA . SAFENECTOMIA APF: MADRE DMT2 , PDRE HTA , ALERGIA: NIEGA MEDICACION HABITUAL: NIEGA TA: 120-70 AL MOMENTO DE LA CONSULTA NO REFIERE HABER PRESENTADO ANGINA DISNEA SINCOPE, NI SIGNOS DE FALLA DE BOMBA EXAMEN FÍSICO: BUENAS CONDICIONES GENERALES PVY NORMAL . PULSOS CAROTIDEOS DE AMPLITUD Y CELERIDAD NORMAL. APEX NO VISIBLE, PALPABLE EN 5TO EII LMC, RS CS RS R1 UNICO, R2 AUSENTE. NO R3 NI R4, CSPS VENTILADOS ELECTROCARDIOGRAMA: RITMO SINUSAL A 76 LPM , PR: 190 MS QRS: 87 MS QT : 370 QTC 400 MS ,NO SIGNOS DE ISQUEMIA AGUDO, NO CRITERIO DE CRECIEINTO DE CAVIDADES CARDIACAS NO ALTERACON DE CONDUCCION AV BUENA PROGRESION R EN PRECORIDALES. PR PROLONGADO LABORATORIOS EXTERNOS: HB: 13.2 , HTO 39.9 PLAQ 256 , UREA 36 , CREA 0.98 . TP 12.5 , TPT 28.7

C. RESUMEN DEL CRITERIO CLÍNICO
DIAGNÓSTICOS DE CARDIOLOGÍA: NO CARDIOPATIA , RIESGO QUIRÚRGICO I/IV INDICE DE GOLDMAN

E. DIAGNÓSTICO	PRE= PRESUNTIVO DEF= DEFINITIVO	CIE	PRE	DEF		CIE	PRE	DEF
1	K21-ENFERMEDAD DEL REFLUJO GASTROESOFAGICO	K21		X	2			

E. PLAN DE DIAGNÓSTICO PROPUESTO
DIAGNÓSTICOS DE CARDIOLOGÍA: NO CARDIOPATIA , RIESGO QUIRÚRGICO I/IV INDICE DE GOLDMAN

F. PLAN TERAPEÚTICO PROPUESTO
1. EVALUACIÓN PREANESTESICA 2. DEAMBULACIÓN PRECOZ 3. MONITOREO CARDIOPULMONAR CONTINU

G. DATOS DEL PROFESIONAL RESPONSABLE				
FECHA	HORA	PRIMER NOMBRE	PRIMER APELLIDO	SEGUNDO APELLIDO
2025-10-02	00:00:00	ROSA	PARRALES	ORELLANA
NÚMERO DE DOCUMENTO DE IDENTIFICACIÓN	FIRMA			SELLO
1306539378				 Dra. PARRALES ORELLANA ROSA GUADALUPE CARDIOLOGO Cedula No. 1306539378
SNS-MSP/HCU-form.007/2021		INTERCONSULTA - INFORME		

A. DATOS DEL ESTABLECIMIENTO Y USUARIO / PACIENTE

INSTITUCION DEL SISTEMA	UNICODIGO	ESTABLECIMIENTO DE SALUD	NÚMERO DE HISTORIA CLÍNICA ÚNICA			NÚMERO DE ARCHIVO				
IESS	26699	DR. CARLOS ANTONIO ROBLES MEDRANDA	0910482959							
PRIMER APELLIDO		SEGUNDO APELLIDO	PRIMER NOMBRE	SEGUNDO NOMBRE	SEXO	EDAD	CONDICIÓN EDAD (MARCAR)			
							H	D	M	A
ALMEIDA		LEON	COLOMBIA	AMADA	Femenino	60				x

B. DIAGNÓSTICOS

Post Operatorio:	1	POLIPO DEL COLON	CIE
			K635

C. PROCEDIMIENTO

Electiva	X	Emergencia		Urgencia	
Proyectado:	POLIPO DEL COLON				
Realizado:	POLIPO DEL COLON				

D. INTEGRANTES DEL EQUIPO QUIRÚRGICO

Cirujano 1:	Dr. ROBLES MEDRANDA CARLOS ANTONIO	Instrumentista:	
Cirujano 2:		Circulante:	
Primer Ayudante:	Dr(a). DEL VALLE ZAVALA RAQUEL SALOME	Anestesiologo/a:	Dr(a). ARRIETA BRICEÑO ANGELICA MARIA
Segundo Ayudante:		Ayudante Anestesia:	
Tercer Ayudante:		Otros:	

E. TIPO ANESTESIA

General	X	Regional		Sedación		Otros	
---------	---	----------	--	----------	--	-------	--

F. TIEMPOS QUIRÚRGICOS

FECHA DE OPERACIÓN	DIA	MES	AÑO	HORA DE INICIO	HORA DE TERMINACION
	02	10	2025	11:00:00	12:00:00

Dieresis:	
-----------	--

Exposición y Exploración:	
---------------------------	--

Hallazgos Quirúrgicos:	
------------------------	--

-ILEITIS ERITEMATOSA + EROSIÓN EN ILEON TERMINAL -COLITIS INESPECÍFICA DE ETIOLOGÍA A DETERMINAR -PÓLIPO SÉSIL EN COLON DESCENDENTE RESECADO CON PINZA DE BIOPSIA

Procedimiento Quirúrgico:	
---------------------------	--

BAJO ANESTESIA, CON TÉCNICA DE INMERSION EN CLORURO DE SODIO (USANDO 1000 cc APROX), SE INTRODUCE VIDEOCOLONOSCOPIO ACOPLADO ALCAP REVEAL 12.4 MM DESCARTABLE Y A SU VEZ ACOPLADO A KIT DE PROCESADORA POR VIA RECTAL. SE PROGRESA DESDE EL MARGEN ANAL A CIEGO SIN DIFICULTAD VISUALIZANDO ORIFICIO APENDICULAR Y VÁLVULA ILEOCECAL LA CUAL SE FRANQUEA Y AVANZA HASTA 10 CM DE ÍLEON CON MUCOSA ERITEMATOSA CON UNA EROSIÓN DE APROXIMADAMENTE 4 MM (SE TOMAN BIOPSIAS) CON Pinza de Biopsia Estandar 2.3mm, Long 2300, S/ Aguja canal de trabajo 2.8 . Estéril. Descartable DURANTE EL TRAYECTO RECORRIDO SE OBSERVAN RESTOS LÍQUIDOS DE MATERIA FECAL QUE SE LAVAN Y ASPIRAN. MUCOSA DE CIEGO Y COLON ASCENDENTE PRESENCIA DE LESIONES PLANAS ERITEMATOSAS CON HALO BLANQUECINO, PATRÓN EN BOTÓN DE CAMISA. MUCOSA, PATRÓN VASCULAR Y HAUSTRAL DE ÁNGULO HEPÁTICO, COLON TRANSVERSO, ÁNGULO ESPLÉNICO, COLON SIGMOIDES CONSERVADO. MUCOSA DE COLON DESCENDENTE PRESENCIA DE LESIÓN POLIPOIDEA SÉSIL DE APROXIMADAMENTE 3 MM QUE SE RESECA CON Pinza de Biopsia Estandar 2.3mm, Long 2300, S/ Aguja canal de trabajo 2.8 . Estéril. Descartable MUCOSA DE RECTO: NO OBSERVAMOS ALTERACIONES. NO SE OBSERVAN DILATACIONES VASCULARES, NO LESIONES DEL CANAL ANAL. FINALMENTE CON Pinza de Biopsia Estandar 2.3mm, Long 2300, S/ Aguja canal de trabajo 2.8 . Estéril. Descartable SE TOMAN BIOPSIAS ESCALONADAS DE COLON PARA INVESTIGACIÓN DE PROCESOS INFLAMATORIOS

G. COMPLICACIONES DEL PROCEDIMIENTO QUIRÚRGICO

NO

Pérdida Sanguínea total: ml Muestra:

Descripción:

H. EXÁMENES HISTOPATOLÓGICOS

Transquirúrgico:

Biopsia por congelación: SI NO Resultado:

Patólogo que reporta:

Histopatológico: SI NO Muestra:

I. DIAGRAMA DEL PROCEDIMIENTO



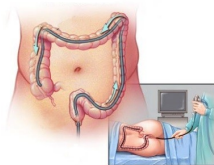

J. DATOS DEL PROFESIONAL RESPONSABLE

NOMBRE Y APELLIDOS	ESPECIALIDAD	FIRMA	SELLO Y NÚMERO DE DOCUMENTO DE IDENTIFICACIÓN
Dr. ROBLES MEDRANDA CARLOS ANTONIO	GASTROENTEROLOGO		Dr. ROBLES MEDRANDA CARLOS ANTONIO GASTROENTEROLOGO cedula No. 1307189140

A. DATOS DEL ESTABLECIMIENTO Y USUARIO / PACIENTE

INSTITUCION DEL SISTEMA

IESS

ESTABLECIMIENTO DE SALUD

DR. CARLOS ANTONIO ROBLES MEDRANDA

NÚMERO DE HISTORIA CLÍNICA ÚNICA

0910482959

NÚMERO DE ARCHIVO

PRIMER APELLIDO

ALMEIDA

SEGUNDO APELLIDO

LEON

PRIMER NOMBRE

COLOMBIA

SEGUNDO NOMBRE

AMADA

SEXO

Femenino

EDAD

60

CONDICIÓN EDAD (MARCAR)

H

D

M

A

FECHA

2025-10-02

TALLA

0

PESO KG

0

IMC

GRUPO Y FACTOR

CONSENTIMIENTO INFORMADO

SI

NO

B. SERVICIO Y PRIORIDAD DE ATENCION

DIAGNÓSTICO PREOPERATORIO

DIAGNÓSTICO POSTOPERATORIO

POLIPO DEL COLON

CIE

CIE

K635

CIRUGÍA PROPUESTA

COLONOSCOPIA + BIOPSIA

ESPECIALIDAD

PRIORIDAD

EMERGENTE

ANESTESIÓLOGO

ANGELICA MARIA ARRIETA BRICEÑO

AYUDANTE (S)

CIRUGÍA REALIZADA

COLONOSCOPIA + POLIPECTOMIA + BIOPSIA

GASTROENTEROLOGO

URGENTE

CIRUJANO

CARLOS ANTONIO ROBLES MEDRANDA

AYUDANTE (S)

INSTRUMENTISTA

TANIA ELIZABETH VILLAFUERTE LOOR

QUIRÓFANO

ELECTIVO

X

OTROS

C. SERVICIO Y PRIORIDAD DE ATENCION

CABEZA

ÓRGANOS

CUELLO

COLUMNA

TÓRAX

ABDÓMEN

X

PELVIS

EXT.SUPERIORES

EXT.INFERIORES

PERINEAL

D. REGISTRO TRANSANESTÉSICO

CASES

HORA

15

30

45

I

15

30

45

I

15

30

45

I

15

30

45

I

15

30

45

I

15

T.A.

MAX

MIN

PULSO

INDUCCIÓN

INCISION

F.N. ANESTESIA

CAPNOGRAFIA

TEMPERATURA

PVC

RESPIRACIÓN

ESPONTÁNEA

ASISTIDA

CONTROLADA

TORNIQUETE

PULSOXIMETRO

CAPNOGRAFIA

V

A

0

0

0

0

0

0

0

0

0

0

0

0

0

0

0

0

0

0

0

0

220

21

200

40

38

160

15

36

15

37

13

120

32

11

100

5

80

7

60

40

3

20

1

0

09:00

09:05

09:10

09:15

09:20

09:25

09:30

09:35

09:40

09:45

09:50

09:55

10:00

10:05

10:10

10:15

10:20

10:25

10:30

10:35

10:40

10:45

10:50

10:55

11:00

POSICIÓN

E. DROGAS ADMINISTRADAS

1

FENTANILO: 100MCG

2

LIDOCAINA AL 2%: 30MG

3

PROPOFOL: 200MG

4

ONDANSETRON: 8MG

5

OMEPRAZOL: 40MG

6

N-BUTIL BROMURO DE HIOSCINA 20MG

7

KETOROLACO 60MG

8

9

10

11

12

13

14

15

16

F. TÉCNICA ANESTÉSICA

GENERAL

SISTEMA

ABIERTO

CERRADO

X

SEMICERRADO

CIRCUITO CIRCULAR

UNIDIRECCIONAL

APARATO

REGIONAL

HABÓN CON

INTRAVENOSA

SEDO - ANALGESIA

MANEJO DE VÍA AÉREA

MASCARA FACIAL

X

SUPRAGLOTICA

TRAQUEOTOMO

BLOQUEO DE NERVIOS

NÚMERO DE INTENTOS

INTUBACIÓN

NASAL

ORAL

X

SUBMENTONEANA

VISION DIRECTA

A CIEGAS

BLOQUEO DE PLEXO

NÚMERO DE INTENTOS

COADYUVANTE

TIPO DE TUBO

CONVENCIONAL

PREFORMADO ORAL

PREFORMADO NASAL

REFORZADO

TIPO DE AGUJA

EQUIPO

NEUROAXIAL

CAUDAL

CATETER

TIPO DE AGUJA

NUMERO DE AGUJA

Nº DE INTENTOS

ACCESO

MEDIAL

LATERAL

SITIO DE PUNCIÓN

INDUCCION

INHALATORIA

INTRAVENOSA

X

INHALATORIA

INTRAVENOSA

BALANCEADA

X

DERMATOMA

POSICIÓN

1

2

X

3

4

5

6

G. ACCESOS VASCULARES

TIPO

IV PERIFÉRICO 1

IV PERIFÉRICO 2

IV PERIFÉRICO 3

IV CENTRAL

INTRA ARTERIAL

OTRO

CALIBRE

20

SITIO

Miembro superior derecho

H. REPOSICIÓN VOLÉMICA

DEXTROSA 5%

DEXTROSA 10%

DEXTROSA 50%

DEXTROSA EN SS

1000

SS 0.9%

LACTO RINGER

EXPANSORES

SANGRE

PLASMA

PLAQUETAS

CRIOPRECIPITADOS

OTROS

TOTAL

800

I. PÉRDIDAS

SANGRADO

DIURESIS

OTROS

TOTAL

BALANCE

J. DATOS DEL RECIENTE NACIDO

APGAR

FETO MUERTO

1 MINUTO

5 MINUTOS

10 MINUTOS

K. TIEMPOS TRANSCURRIDOS

DURACION ANESTESIA

01:00:00

DURACION CIRUGIA

01:00:00

L. TECNICAS ESPECIALES															
HEMODILUCIÓN			AUTOTRANSFUSIÓN			HIPOTENSIÓN			HIPOTERMIA			CIRCULACIÓN EXTRACOPÓREA			
M. MANTENIMIENTO TEMPERATURA CORPORAL															
MANTA TERMICA			X		CALENTAMIENTO DE FLUIDOS			OTROS							
N. INCIDENTES															
ACTIVIDAD ELÉCTRICA SIN PULSO			ARRITMIA			ASISTOLIA			TRMBOEMBOLIA						
HIPERTERMIA MALIGNA			ANAFILAXIA			ISQUEMIA MIOCÁRDICA			NEUMOTÓRAX						
BRONCOESPASMO			DESPERTAR PROLONGADO			EMBOLIA AÉREA VENOSA			LARINGOESPASMO						
DIFICULTAD DE LA TÉCNICA			OTROS												
O. RESULTADO DE EXÁMENES DE LABORATORIO															
HORA	pH	PO2	PCO2	HCO3	EB	SAT. O2	LACTATO	GLUCOSA	Na	K	Cl	HCTO	HB	OTRO	
1															
2															
3															
4															
5															
6															
7															
8															
9															
10															
P. OBSERVACIONES															
PACIENTE PASA A SALA DE RECUPERACIÓN EN CONDICIONES ESTABLES															
Q. CONDICIONES DE EGRESO															
CONDICIONES AL SALIR		EXTUBADO	X	CONDUCTIDO A	UNIDAD DE CUIDADOS POST ANESTÉSICO	X	UNIDAD DE CUIDADOS INTENSIVOS		CRÍTICOS DE EMERGENCIA		MORGUE				
		INTUBADO													
CONSTANTES VITALES DE ENTREGA		TA	108/70mmhg	FC	75	FR	14	SAT.O2		99	T°	37			
R. DATOS DEL PROFESIONAL RESPONSABLE															
HORA	12:00:00	NOMBRE Y APELLIDO DEL PROFESIONAL	ARRIETA BRICEÑO ANGELICA MARIA			FIRMA	<i>Angelica H. Arrieta B.</i>			SELLO Y CÓDIGO	Dra. ARRIETA BRICEÑO ANGELICA MARIA ANESTESIOLOGIA Cedula No. 1759345422				

Paciente:	ALMEIDA LEON COLOMBIA AMADA	Edad:	60 años	Identificacion:	0910482959
Procedimiento:	COLONOSCOPIA				
Referido por:	IESS	Fecha:	01/10/2025		



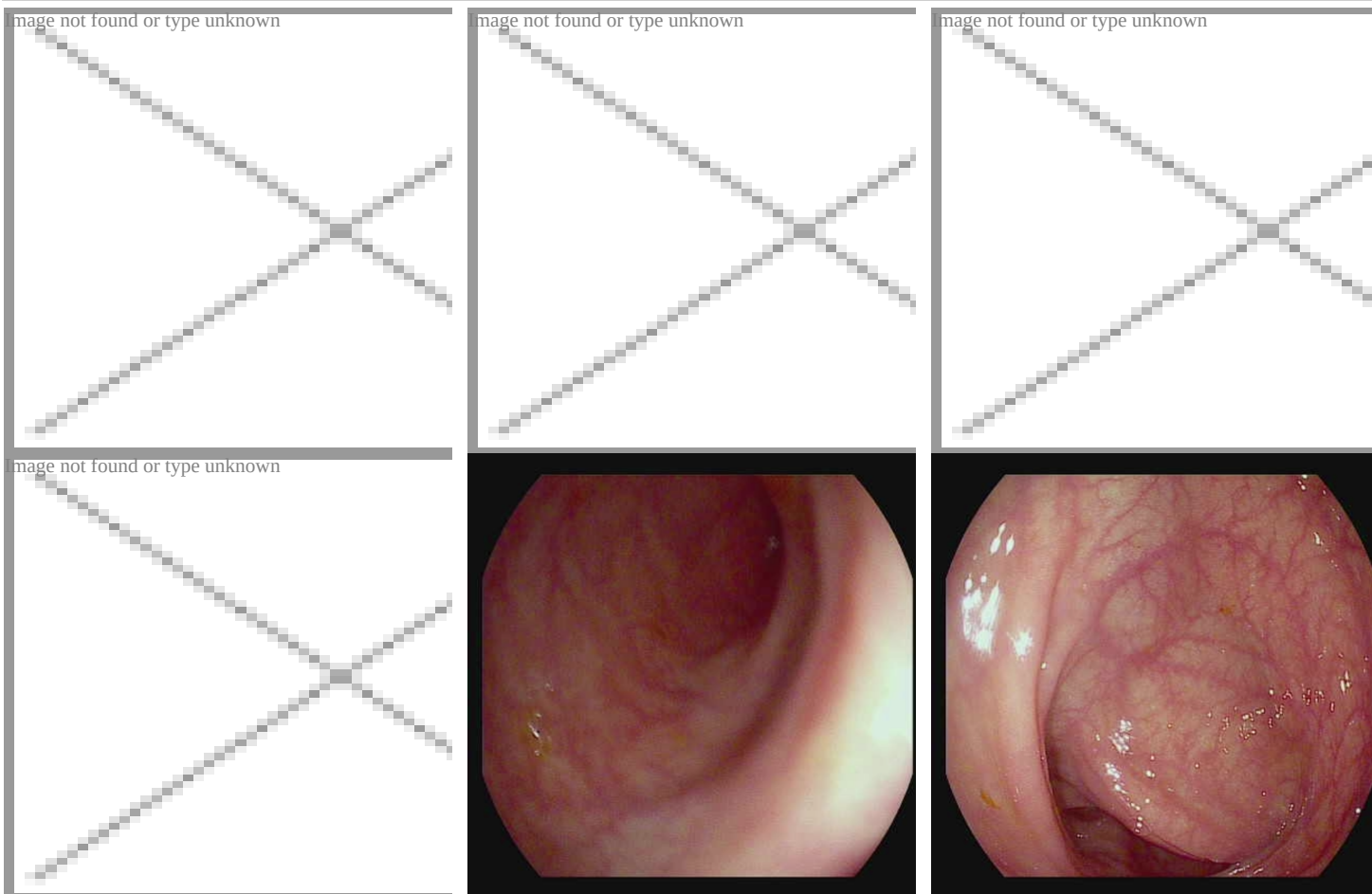

Hallazgos

BAJO ANESTESIA, CON TÉCNICA DE INMERSION EN SOLUCION SALINA (USANDO 1000 cc APROX), SE INTRODUCE VIDEOCOLONOSCOPIO ACOPLADO A KIT DE PROCESADORA POR VIA RECTAL. SE PROGRESA DESDE EL MARGEN ANAL A CIEGO SIN DIFICULTAD VISUALIZANDO ORIFICIO APENDICULAR Y VÁLVULA ILEOCECAL LA CUAL SE FRANQUEA Y AVANZA HASTA 10 CM DE ÍLEON CON MUCOSA ERITEMATOSA CON UNA EROSIÓN DE APROXIMADAMENTE 4 MM (SE TOMAN BIOPSIAS). DURANTE EL TRAYECTO RECORRIDO SE OBSERVAN RESTOS LÍQUIDOS DE MATERIA FECAL QUE SE LAVAN Y ASPIRAN. MUCOSA DE CIEGO Y COLON ASCENDENTE PRESENCIA DE LESIONES PLANAS ERITEMATOSAS CON HALO BLANQUECINO, PATRÓN EN BOTÓN DE CAMISA. MUCOSA, PATRÓN VASCULAR Y HAUSTRAL DE ÁNGULO HEPÁTICO, COLON TRANSVERSO, ÁNGULO ESPLÉNICO, COLON SIGMOIDES CONSERVADO. MUCOSA DE COLON DESCENDENTE PRESENCIA DE LESIÓN POLIPOIDEA SÉSIL DE APROXIMADAMENTE 3 MM QUE SE RESECA CON PINZA DE DE BIOPSIAS. MUCOSA DE RECTO: NO OBSERVAMOS ALTERACIONES. NO SE OBSERVAN DILATACIONES VASCULARES, NO LESIONES DEL CANAL ANAL. CON PINZA ENDOSCÓPICA DE BIOPSIA DESCARTABLE, SE TOMAN BIOPSIAS ESCALONADAS DE COLON PARA INVESTIGACIÓN DE PROCESOS INFLAMATORIOS

Conclusiones

ILEITIS ERITEMATOSA + EROSIÓN EN ÍLEON TERMINAL
COLITIS INESPECÍFICA DE ETIOLOGÍA A DETERMINAR
PÓLIPO SÉSIL EN COLON DESCENDENTE RESECAO CON PINZA DE BIOPSIA

Dr. Carlos Antonio Robles Medranda
GASTROENTERÓLOGO
C.I 1307189140

CARLOS ANTONIO ROBLES MEDRANDA

A. DATOS DEL ESTABLECIMIENTO Y USUARIO / PACIENTE																													
INSTITUCION DEL SISTEMA				UNICODIGO		ESTABLECIMIENTO DE SALUD				NÚMERO DE HISTORIA CLÍNICA ÚNICA						NÚMERO DE ARCHIVO													
IESS				26699		DR. CARLOS ANTONIO ROBLES MEDRANDA				0910482959																			
PRIMER APELLIDO				SEGUNDO APELLIDO				PRIMER NOMBRE				SEGUNDO NOMBRE				FECHA DE NACIMIENTO		SEXO		EDAD		CONDICIÓN EDAD (MARCAR)							
ALMEIDA				LEON				COLOMBIA				AMADA				1965-10-10		Femenino		60		H		D		M		A	
H		D		M		A																							
						X																							
B. DATOS DEL SERVICIO Y PRIORIDAD																													
SERVICIO								ESPECIALIDAD				PRIORIDAD				HORA DE TOMA		FECHA DE TOMA											
EMERGENCIA				CONSULTA EXTERNA				HOSPITALIZACIÓN				GASTROENTEROLOGO		URGENTE				RUTINA		X				02/10/2025					
C. ESTUDIO SOLICITADO																													
HISTOPATOLOGÍA				X		CITOLOGÍA						REVISIÓN DE LAMINILLAS						TRANSOPERATORIO						OTROS TIPO DE ESTUDIO:					
DESCRIPCIÓN		Se toma biopsia de BIOPSIAS DE ILEON -POLIPO DE COLON- BIOPSIAS DE COLON																											
D. RESUMEN CLÍNICO																													
REGISTRAR DE MANERA OBLIGATORIA TODOS LOS CAMPOS																													
CUADRO CLÍNICO		PACIENTE FEMENINO DE 58 AÑOS DE EDAD, REFIERE CUADRO CLINICO DE VARIOS MESES POR SENSACION DE LLENURA ,DISTENSION ABDOMINAL , GASES , DOLOR ABDOMINAL DIFUSO , BORBORISMOS , ALTERNANCIA DEL RIMO EVACUATORIO , NIEGA SANGRADO DIGESTIVO , NO MOCO , PERDIDA DE PESO DE APROXIMADAMENTE 5 KG EN UN AÑO																											
		APP: ENFERMEDAD DE CHRON??																											
		AQX: HISTERECTOMÍA, HERNIORAFIA UMBILICAL, HERNIORAFIA INGUINAL, VÁRICES EN MIEMBROS INFERIORES																											
		ALERGIAS: NO REFIERE																											
		APF: MADRE CON HTA, DM2																											
		EXAMENES COMPLEMETARIOS:																											
		LABORATORIOS PREQX OK																											
		RIESGO QUIRÚRGICO 1/IV INDICE DE GOLDMAN																											
		PROCEDIMIENTOS: ENERO 2025: EROSIONES DE ILEON DE ASPECTO INESPECIFICO PENDIENTE DE HISTOPATOLOGIA																											
		ENERO 20245: EDA: -GASTROPATIA ERITEMATOSA DE CUERPO Y ANTRO -BULBITIS EROSIVA																											
		COLONOS: COLITIS DERECHA DE PROBABLE ETIOLOGIA PARASITARIA A CORRELACIONAR CON HISTOPATOLOGIA																											
RESULTADOS DE LABORATORIO																													
DATOS DE IMAGEN																													
TRATAMIENTO																													
PROCEDIMIENTO REALIZADO PARA OBTENCIÓN MUESTRA				COLONOSCOPIA																									
E. DIAGNOSTICOS				PRE=PRESUNTIVO DEF=DEFINITIVO								CIE PRE DEF		F. MUESTRA O PIEZA / NUMERO						DESCRIBIR EL ORIGEN Y NUMERO DE MUESTRAS ENVIADAS									
1. POLIPO DEL COLON												K635				X													
2.																													
3.																													
4.																													
5.																													
G. DATOS BÁSICOS PARA CITOLOGÍA VAGINAL																													
MATERIAL						ANTICONCEPCIÓN				TERAPIA HORMONAL		EDAD DE:			PARIDAD				FECHAS										
ENDOCERVIX	EXOCERVIX	VAGINAL	ENDOMETRIAL	OTROS	NINGUNA	HORMONAL	DIU	LIGADURA	OTRO			MENARQUIA	MENOPAUSIA	INICIO DE RELACIONES SEXUALES	GESTACIONES	PARTOS	ABORTOS	CESÁREAS	ÚLTIMA MENSTRUACIÓN	ÚLTIMO PARTO	ÚLTIMA CITOLOGÍA								
DESCRIPCIÓN MACROSCÓPICA																		DIAGNÓSTICO DE ÚLTIMA CITOLOGÍA:											
H. BIOLOGÍA MOLECULAR Y GENÉTICA																													
I. DATOS DEL PROFESIONAL RESPONSABLE																													
FECHA (aaaa-mm-dd)				HORA DE SOLICITUD (hh:mm)				PRIMER NOMBRE				PRIMER APELLIDO				SEGUNDO APELLIDO													
2025-10-02				10:03:47				RAQUEL				DEL VALLE				ZAVALA													
NÚMERO DE DOCUMENTO DE IDENTIFICACIÓN								FIRMA								SELLO													
0916461221																Dr(a). DEL VALLE ZAVALA RAQUEL SALOME GASTROENTEROLOGO MSP No. 0916461221													
FECHA DE RECEPCIÓN (aaaa-mm-dd)				HORA DE RECEPCIÓN (hh:mm)				NOMBRE Y APELLIDO DE LA PERSONA QUIEN ENTREGA LA MUESTRA				NOMBRE Y APELLIDO DE LA PERSONA QUIEN RECIBE LA MUESTRA				CÓDIGO INTERNO DE MUESTRA													

I. DATOS DEL PROFESIONAL RESPONSABLE

--	--	--	--	--

A. DATOS DEL ESTABLECIMIENTO USUARIO / PACIENTE									
INSTITUCIÓN DEL SISTEMA	UNICODIGO	ESTABLECIMIENTO DE SALUD		NUMERO DE HISTORIA CLINICA	NUMERO DE ARCHIVO		No.HOJA		
IESS	26699	DR. CARLOS ANTONIO ROBLES MEDRANDA		0910482959					
PRIMER APELLIDO	SEGUNDO APELLIDO	PRIMER NOMBRE	SEGUNDO NOMBRE	SEXO	EDAD	CONDICIÓN EDAD (MARCAR)			
						H	D	M	A
ALMEIDA	LEON	COLOMBIA	AMADA	Femenino	60				x

B. EVOLUCIÓN Y PRESCRIPCIONES				
1. EVOLUCIÓN			2. PRESCRIPCIONES	
FECHA (aaaa-mm-dd)	HORA (hh:mm)	NOTAS DE EVOLUCIÓN	FARMACOTERAPIA E INDICACIONES(Para enfermería y otro profesional de salud)	ADMINISTR. FARMACOS DISPOSITIVOS
02/10/2025	09:00	PACIENTE FEMENINO DE 59 AÑOS DE EDAD, REFIERE CUADRO CLINICO DE VARIOS MESES POR SENSACION DE LLENURA ,DISTENSION ABDOMINAL , GASES , DOLOR ABDOMINAL DIFUSO , BORBORISMOS , ALTERNANCIA DEL RIMO EVACUATORIO , NIEGA SANGRADO DIGESTIVO , NO MOCO , PERDIDA DE PESO DE APROXIMADAMENTE 5 KG EN UN AÑO ENERO 2025: ENTEROSCOPIA BAJA + BIOPSIA EROSIONES DE ILEON DE ASPECTO INESPECIFICO PENDIENTE DE HISTOPATOLOGIA ENERO 2024: EDA: -GASTROPATIA ERITEMATOSA DE CUERPO Y ANTRO -BULBITIS EROSIVA ENERO 2024: COLONOS: COLITIS DERECHA DE PROBABLE ETIOLOGIA PARASITARIA A CORRELACIONAR CON HISTOPATOLOGIA APP: ENFERMEDAD DE CHRON?? AQX: HISTERECTOMÍA, HERNIORAFIA UMBILICAL, HERNIORAFIA INGUINAL, VÁRICES EN MIEMBROS INFERIORES ALERGIAS: NO REFIERE APF: MADRE CON HTA, DM2 ELECTROCARDIOGRAMA: RITMO SINUSAL A 76 LPM , PR: 190 MS QRS: 87 MS QT : 370 QTC 400 MS ,NO SIGNOS DE ISQUEMIA AGUDO, NO CRITERIO DE CRECIEINTO DE CAVIDADES CARDIACAS NO ALTERACON DE CONDUCCION AV BUENA PROGRESION R EN PRECORIDALES. PR PROLONGADO LABORATORIOS EXTERNOS PREQX OK DIAGNÓSTICOS DE CARDIOLOGÍA: NO CARDIOPATIA , RIESGO QUIRÚRGICO I/IV INDICE DE GOLDMAN	1.- CSV 2.- PREPARAR PARA PROCEDIMIENTO 3.- SOL SAL 0,9% 1000cc a 30gts x min 4.-SEGUIR INDICACIONES DE MEDICO RESIDENTE 5.-SE SOLICITA EXAMENES PRE-QUIRURGICOS	
02/10/2025	12:00	PASE A SALA DE RECUPERACION DESPUES DE PROCEDIMIENTO CON SIGNOS VITALES ESTABLES.	1.- BUTIL BROMURO DE HIOSCINBA IV PRN 2.- SEGUIR INDICACIONES	
02/10/2025	13:00	PACIENTE EGRESA ESTABLE HEMODINAMICAMENTE LUEGO DE LA REALIZACION DE ESTUDIOS ENDOSCOPICOS. PCTE EVOLUCIONA FAVORABLEMENTE DESPUES DEL PROCEDIMIENTO. SE MANTIENE ESTABLE HEMODINAMICAMENTE. CLINICAMENTE BIEN. SE DA ALTA, SE EXPLICAN LOS RESULTADOS A PACIENTE Y ACOMPAÑANTE. SE ENTREGAN INDICACIONES AL ALTA.		



Dr. ROBLES MEDRANDA CARLOS ANTONIO
GASTROENTEROLOGO
cedula No. 1307189140

A. DATOS DEL ESTABLECIMIENTO Y USUARIO / PACIENTE									
INSTITUCIÓN DEL SISTEMA	UNICÓDIGO		ESTABLECIMIENTO DE SALUD	NÚMERO DE HISTORIA CLÍNICA ÚNICA		NÚMERO DE ARCHIVO		No. HOJA	
IESS	26699		DR. CARLOS ANTONIO ROBLES MEDRANDA	0910482959					
PRIMER APELLIDO	SEGUNDO APELLIDO	PRIMER NOMBRE	SEGUNDO NOMBRE	SEXO	EDAD	CONDICIÓN EDAD (MARCAR)			
						D	H	M	A
ALMEIDA	LEON	COLOMBIA	AMADA	FEMENINO	60				X

B. RESUMEN DE CUADRO CLINICO									
PACIENTE FEMENINO DE 59 AÑOS DE EDAD, REFIERE CUADRO CLINICO DE VARIOS MESES POR SENSACION DE LLENURA ,DISTENSION ABDOMINAL , GASES , DOLOR ABDOMINAL DIFUSO , BORBORISMOS , ALTERNANCIA DEL RIMO EVACUATORIO , NIEGA SANGRADO DIGESTIVO , NO MOCO , PERDIDA DE PESO DE APROXIMADAMENTE 5 KG EN UN AÑO ENERO 2025: ENTEROSCOPIA BAJA + BIOPSIA EROSIONES DE ILEON DE ASPECTO INESPECIFICO PENDIENTE DE HISTOPATOLOGIA ENERO 2024: EDA: -GASTROPATIA ERITEMATOSA DE CUERPO Y ANTRO -BULBITIS EROSIVA ENERO 2024: COLONOS: COLITIS DERECHA DE PROBABLE ETIOLOGIA PARASITARIA A CORRELACIONAR CON HISTOPATOLOGIA APP: ENFERMEDAD DE CHRON?? AQX: HISTERECTOMÍA, HERNIORAFIA UMBILICAL, HERNIORAFIA INGUINAL, VÁRICES EN MIEMBROS INFERIORES ALERGIAS: NO REFIERE APF: MADRE CON HTA, DM2 ELECTROCARDIOGRAMA: RITMO SINUSAL A 76 LPM , PR: 190 MS QRS: 87 MS QT : 370 QTC 400 MS ,NO SIGNOS DE ISQUEMIA AGUDO, NO CRITERIO DE CRECIEINTO DE CAVIDADES CARDIACAS NO ALTERACON DE CONDUCCION AV BUENA PROGRESION R EN PRECORIDALES. PR PROLONGADO LABORATORIOS EXTERNOS PREQX OK DIAGNÓSTICOS DE CARDIOLOGÍA: NO CARDIOPATIA , RIESGO QUIRÚRGICO I /IV INDICE DE GOLDMAN PACIENTE EGRESA ESTABLE HEMODINAMICAMENTE LUEGO DE LA REALIZACION DE ESTUDIOS ENDOSCOPICOS. PCTE EVOLUCIONA FAVORABLEMENTE DESPUES DEL PROCEDIMIENTO. SE MANTIENE ESTABLE HEMODINAMICAMENTE. CLINICAMENTE BIEN. SE DA ALTA, SE EXPLICAN LOS RESULTADOS A PACIENTE Y ACOMPAÑANTE. SE ENTREGAN INDICACIONES AL ALTA.									

C. RESUMEN DE EVOLUCIÓN Y COMPLICACIONES	
Evolución	Complicación
FAVORABLE	NINGUNA

D. HALLAZGOS RELEVANTES DE EXÁMENES Y PROCEDIMIENTOS DIAGNÓSTICOS	
-ILEITIS ERITEMATOSA + EROSIÓN EN ILEON TERMINAL -COLITIS INESPECÍFICA DE ETIOLOGÍA A DETERMINAR -PÓLIPO SÉSIL EN COLON DESCENDENTE RESECADO CON PINZA DE BIOPSIA	

DATOS DEL USUARIO / PACIENTE				
PRIMER APELLIDO	PRIMER NOMBRE	EDAD	NÚMERO DE HISTORIA CLÍNICA ÚNICA	NÚMERO DE ARCHIVO
ALMEIDA	COLOMBIA	60	0910482959	

E. RESUMEN DE TRATAMIENTO Y PROCEDIMIENTOS TERAPÉUTICOS
BAJO ANESTESIA, CON TÉCNICA DE INMERSION EN CLORURO DE SODIO (USANDO 1000 cc APROX), SE INTRODUCE VIDEOCOLONOSCOPIO ACOPLADO AL CAP REVEAL 12.4 MM DESCARTABLE Y A SU VEZ ACOPLADO A KIT DE PROCESADORA POR VIA RECTAL. SE PROGRESA DESDE EL MARGEN ANAL A CIEGO SIN DIFICULTAD VISUALIZANDO ORIFICIO APENDICULAR Y VÁLVULA ILEOCECAL LA CUAL SE FRANQUEA Y AVANZA HASTA 10 CM DE ÍLEON CON MUCOSA ERITEMATOSA CON UNA EROSIÓN DE APROXIMADAMENTE 4 MM (SE TOMAN BIOPSIAS) CON Pinza de Biopsia Estandar 2.3mm, Long 2300, S/ Aguja canal de trabajo 2.8 . Estéril. Descartable. DURANTE EL TRAYECTO RECORRIDO SE OBSERVAN RESTOS LÍQUIDOS DE MATERIA FECAL QUE SE LAVAN Y ASPIRAN. MUCOSA DE CIEGO Y COLON ASCENDENTE PRESENCIA DE LESIONES PLANAS ERITEMATOSAS CON HALO BLANQUECINO, PATRÓN EN BOTÓN DE CAMISA. MUCOSA, PATRÓN VASCULAR Y HAUSTRAL DE ÁNGULO HEPÁTICO, COLON TRANSVERSO, ÁNGULO ESPLÉNICO, COLON SIGMOIDES CONSERVADO. MUCOSA DE COLON DESCENDENTE PRESENCIA DE LESIÓN POLIPOIDEA SÉSIL DE APROXIDAMENTE 3 MM QUE SE RESECA CON Pinza de Biopsia Estandar 2.3mm, Long 2300, S/ Aguja canal de trabajo 2.8 . Estéril. Descartable. MUCOSA DE RECTO: NO OBSERVAMOS ALTERACIONES. NO SE OBSERVAN DILATACIONES VASCULARES, NO LESIONES DEL CANAL ANAL. FINALMENTE CON Pinza de Biopsia Estandar 2.3mm, Long 2300, S/ Aguja canal de trabajo 2.8 . Estéril. Descartable, SE TOMAN BIOPSIAS ESCALONADAS DE COLON PARA INVESTIGACIÓN DE PROCESOS INFLAMATORIOS

F. INDICACIONES DE ALTA / EGRESO
PRÓXIMO CONTROL

G. DIAGNOSTICO DE ALTA / EGRESO		CIE
DIAGNÓSTICO PRINCIPAL	POLIPO DEL COLON	K635
CAUSA EXTERNA		

H. CONDICIÓN DE ALTA / EGRESO					VIVO		FALLECIDO	
ALTA MÉDICA	X	DISCAPACIDAD		RETIRO NO AUTORIZADO	DEFUNCIÓN MENOS DE 48 HORAS		DÍAS DE ESTADIA	
ALTA VOLUNTARIA				AUTORIZADO	DEFUNCIÓN MAS DE 48 HORAS		DÍAS DE REPOSO	

I. MÉDICOS TRATANTES			
NOMBRE Y APELLIDOS		ESPECIALIDAD	SELLO Y NÚMERO DE DOCUMENTO DE IDENTIFICACIÓN DEL PROFESIONAL
1.	Dr. CARLOS ANTONIO ROBLES MEDRANDA	GASTROENTEROLOGO	Dr. ROBLES MEDRANDA CARLOS ANTONIO GASTROENTEROLOGO Cedula No. 1307189140

J. DATOS DEL PROFESIONAL RESPONSABLE				
FECHA	HORA	PRIMER NOMBRE	PRIMER APELLIDO	SEGUNDO APELLIDO
2025-10-02		Dr. CARLOS	ROBLES	MEDRANDA
NÚMERO DE DOCUMENTO DE IDENTIFICACIÓN		FIRMA		SELLO
1307189140				 Dr. ROBLES MEDRANDA CARLOS ANTONIO GASTROENTEROLOGO Cedula No. 1307189140
ELABORADO POR:		Dr. ROBLES MEDRANDA CARLOS ANTONIO		REVISADO POR: Dr. ROBLES MEDRANDA CARLOS ANTONIO

CSP-0824-2024.

Guayaquil, 23 de Septiembre del 2024.

MAGISTER.

CARLOS XAVIER TORRES CABANILLA.

Coordinador Provincial del Seguro de Salud Individual y Familiar - Guayas

Presente. –

De mis consideraciones:

Solicitamos autorización para el tratamiento integral del paciente **ALMEIDA LEON COLOMBIA AMADA** CC: **0910482959** afiliado **ACTIVO** de 59 años quien recibió atención el 18 DE SEPTIEMBRE del presente año en el área de gastroenterología por call center.

Por tal razón solicito a usted sírvasse autorizar los procedimientos de:

ENDOSCOPIA DE INTESTINO DELGADO, ENTEROSCOPIA HASTA DESPUÉS DE LA SEGUNDA PORCIÓN DEL DUODENO, INCLUYENDO ÍLEON, DIAGNOSTICA, CON O SIN RECOLECCIÓN DE MUESTRAS POR CEPILLADO O LAVADO. (COD.TARIF 44376) para beneficio del afiliado.

Por la atención que preste a la presente.

Atentamente,


PRESTADOR EXTERNO
CONTRATO No. 21390900 - SPPSSG-079-2014
Dr. Carlos Robles Medranda
GASTROENTERÓLOGO
Senescyt No. 1016R-10-6502
MSP. No. 1307189140

Dr. Carlos Antonio Robles Medranda.

C.I. 1307189140

GASTROENTERÓLOGO

A. DATOS DEL ESTABLECIMIENTO DE ORIGEN Y USUARIO / PACIENTE															
INSTITUCIÓN DEL SISTEMA		UNICÓDIGO	ESTABLECIMIENTO DE SALUD		TIPOLOGÍA		NÚMERO DE HISTORIA CLÍNICA ÚNICA		NÚMERO DE ARCHIVO						
IESS		26699	DR. CARLOS ROBLES MEDRANDA				0910482959		1						
PRIMER APELLIDO		SEGUNDO APELLIDO		PRIMER NOMBRE		SEGUNDO NOMBRE		SEXO	FECHA NACIMIENTO	EDAD	CONDICIÓN EDAD (MARCAR)				
ALMEIDA		LEON		COLOMBIA		AMADA		F	10/10/1965	59	H	D	M	A	
															X
No. TELÉFONO (CELULAR O CONVENCIONAL)				REFERENCIA		DERIVACIÓN									
						X									
LUGAR DE RESIDENCIA ACTUAL				1. Accesibilidad geográfica.		MOTIVO									
				2. Falta de espacio físico.		6. Problemas de abastecimiento.									
				3. Falta de equipamiento.		7. Insuficiencia de profesionales.									
				4. Equipos en mal estado.		8. Inadecuada capacidad resolutiva									
				5. Problemas de infraestructura.		9. Ausencia de la prestación en la cartera de servicios									
						10. Continuidad de tratamiento		X							

B. DATOS DEL ESTABLECIMIENTO AL QUE SE REFIERE - DERIVA			
INSTITUCIÓN DEL SISTEMA	ESTABLECIMIENTO DE SALUD	SERVICIO	ESPECIALIDAD
IESS	DR. CARLOS ROBLES MEDRANDA	GASTROENTEROLOGÍA	GASTROENTEROLOGÍA

C. RESUMEN DEL CUADRO CLÍNICO	
PACIENTE DE SEXO FEMENINO DE 59 AÑOS DE EDAD, CON ANTECEDENTES DE DIARREA CRÓNICA Y SOH POSITIVA EN ESTUDIO, YA CONOCIDA POR EL SERVICIO CON ESTUDIOS ENDOSCÓPICOS QUE DEMUESTRAN GASTRITIS, DUODENITIS E ILEITIS EROSIVA CRÓNICA CONGESTIVA, EN ESTUDIO DE CAPSULA ENDOSCÓPICA EN 2024 REPORTA: DUODENO, YEYUNO E ILEON CON VELLOSIDADES NORMALES. LINFANGIECTASIAS EN YEYUNO. MÚLTIPLES EROSIONES AFTOIDES EN YEYUNO DISTAL E ILEON, A PREDOMINIO DE ILEON TERMINAL. HIPERPLASIA NODULAR EN ILEON TERMINAL. ÚLCERAS MENORES DE UN CENTÍMETRO Y EROSIONES EN INTESTINO DELGADO, POR LO QUE ACUDE A CONTINUACIÓN DE TRATAMIENTO, REFIERE CUADRO CLÍNICO INTERMITENTE DE 6 MESES DE EVOLUCIÓN CARACTERIZADO POR PRESENTAR DOLOR EN EPIGASTRIO QUE IRRADIA A MESOGASTRIO DE MODERADA INTENSIDAD, CON PERDIDA DE PESO APROXIMADAMENTE 10 LBS DESDE EL INICIO DEL CUADRO CLÍNICO, HABITO DEFECATORIO CON TENDENCIA A LAS DEPOSICIONES DIARREICAS LIQUIDAS Y BLANDAS EN CANTIDAD DE 3 - 4 DIARIAS EN PROMEDIO, MAS QUE TODO CON CONSUMO DE GRANOS Y EMBUTIDOS, A VECES ESTRIAS SANGUINOLIENTAS, POR LO QUE ACUDE A CONSULTA.	
SE SOLICITA ENDOSCOPIA DE INTESTINO DELGADO, ENTEROSCOPIA HASTA DESPUÉS DE LA SEGUNDA PORCIÓN DEL DUODENO, INCLUYENDO ILEON, DIAGNOSTICA, CON O SIN RECOLECCIÓN DE MUESTRAS POR CEPILLADO O LAVADO. (COD.TARIF 44376)	

D. HALLAZGOS RELEVANTES DE EXÁMENES Y PROCEDIMIENTOS DIAGNÓSTICOS	

E. DIAGNÓSTICO		PRE= PRESUNTIVO	DEF= DEFINITIVO	CIE	PRE	DEF	CIE	PRE	DEF
1.	TRASTORNO VASCULAR DEL INTESTINO, NO ESPECIFICADO			K559	X		4.		
2.	ENFERMEDAD DE CROHN, NO ESPECIFICADA			K509	X		5.		
3.							6.		

F. DATOS DEL PROFESIONAL RESPONSABLE				
FECHA (aaaa-mm-dd)	HORA (hh:mm)	PRIMER NOMBRE	PRIMER APELLIDO	SEGUNDO APELLIDO
18/09/2024		CARLOS	ROBLES	MEDRANDA
NÚMERO DE DOCUMENTO DE IDENTIFICACIÓN		FIRMA		
1307189140				

PRESTADOR EXTERNO
CONTRATO No. 21300900 - SPPSSG-079-2014
Dr. Carlos Robles Medranda
GASTROENTERÓLOGO
Senescyt No. 1016R-10-6502
MSE No. 1307189140

G. EVALUACIÓN DE LA REFERENCIA / DERIVACIÓN							
REFERENCIA JUSTIFICADA	SI	X	NO	DERIVACIÓN JUSTIFICADA	SI	X	NO
CONTRAREFERENCIA				REFERENCIA INVERSA			

A. DATOS DEL ESTABLECIMIENTO QUE CONTRAREFIERE O REALIZA LA REFERENCIA INVERSA					
INSTITUCIÓN DEL SISTEMA	UNICÓDIGO	ESTABLECIMIENTO DE SALUD	TIPOLOGÍA	NÚMERO DE HISTORIA CLÍNICA ÚNICA	NÚMERO DE ARCHIVO

B. DATOS DEL ESTABLECIMIENTO AL CUAL SE CONTRAREFIERE O SE REALIZA REFERENCIA INVERSA			
INSTITUCIÓN DEL SISTEMA	ESTABLECIMIENTO DE SALUD	DISTRITO	FECHA (aaaa-mm-dd)

C. RESUMEN DEL CUADRO CLÍNICO	

D. HALLAZGOS RELEVANTES DE EXÁMENES Y PROCEDIMIENTOS DIAGNÓSTICOS	

E. TRATAMIENTOS Y PROCEDIMIENTOS TERAPÉUTICOS REALIZADOS	

F. DIAGNÓSTICO		PRE= PRESUNTIVO	DEF= DEFINITIVO	CIE	PRE	DEF	CIE	PRE	DEF
1.							4.		
2.							5.		
3.							6.		

G. TRATAMIENTO RECOMENDADO A SEGUIR EN ESTABLECIMIENTO DE SALUD AL QUE SE CONTRAREFIERE	

H. DATOS DEL PROFESIONAL RESPONSABLE				
FECHA (aaaa-mm-dd)	HORA (hh:mm)	PRIMER NOMBRE	PRIMER APELLIDO	SEGUNDO APELLIDO
NÚMERO DE DOCUMENTO DE IDENTIFICACIÓN		FIRMA		SELLO

A. DATOS DEL ESTABLECIMIENTO Y USUARIO / PACIENTE

INSTITUCIÓN DEL SISTEMA	UNICÓDIGO	ESTABLECIMIENTO DE SALUD	NÚMERO DE HISTORIA CLÍNICA ÚNICA	NÚMERO DE ARCHIVO	No. HOJA				
IESS	26699	DR. CARLOS ROBLES	0910482959		1				
PRIMER APELLIDO	SEGUNDO APELLIDO	PRIMER NOMBRE	SEGUNDO NOMBRE	SEXO	EDAD	CONDICIÓN EDAD (MARCAR)			
ALMEIDA	LEON	COLOMBIA	AMADA	M	59	H	D	M	A
									X

B. CARACTERÍSTICA DE LA SOLICITUD, MOTIVO Y PRIORIDAD DE ATENCIÓN

SERVICIO				ESPECIALIDAD		No. CAMA	No. SALA	URGENTE			
EMERGENCIA	CONSULTA EXTERNA	X	HOSPITALIZACIÓN	GASTROENTEROLOGIA				SI		NO	X
ESPECIALIDAD CONSULTADA		GASTROENTEROLOGIA									
DESCRIPCIÓN DEL MOTIVO		ENTEROSCOPIA BAJA									

C. CUADRO CLÍNICO ACTUAL

REGISTRAR DE MANERA OBLIGATORIA

PACIENTE DE SEXO FEMENINO DE 59 AÑOS DE EDAD, CON ANTECEDENTES DE DIARREA CRONICA Y SOH POSITIVA EN ESTUDIO, YA CONOCIDA POR EL SERVICIO CON ESTUDIOS ENDOSCÓPICOS QUE DEMUESTRAN GASTRITIS, DUODENITIS E ILEITIS EROSIVA CRONICA CONGESTIVA, EN ESTUDIO DE CAPSULA ENDOSCOPICA EN 2024 REPORTA: DUODENO, YEYUNO E ILEON CON VELLOSIDADES NORMALES. LINFANGIECTASIAS EN YEYUNO. MÚLTIPLES EROSIONES AFTOIDES EN YEYUNO DISTAL E ILEON, A PREDOMINIO DE ILEON TERMINAL. HIPERPLASIA NODULAR EN ILEON TERMINAL. ÚLCERAS MENORES DE UN CENTIMETRO Y EROSIONES EN INTESTINO DELGADO, POR LO QUE ACUDE A CONTINUACION DE TRATAMIENTO, REFIERE CUADRO CLINICO INTERMITENTE DE 6 MESES DE EVOLUCION CARACTERIZADO POR PRESENTAR DOLOR EN EPIGASTRIO QUE IRRADIA A MESOGASTRIO DE MODERADA INTENSIDAD, CON PERDIDA DE PESO APROXIMADAMENTE 10 LBS DESDE EL INICIO DEL CUADRO CLINICO, HABITO DEFECATORIO CON TENDENCIA A LAS DEPOSICIONES DIARREICAS LIQUIDAS Y BLANDAS EN CANTIDAD DE 3 - 4 DIARIAS EN PROMEDIO, MAS QUE TODO CON CONSUMO DE GRANOS Y EMBUTIDOS, A VECES ESTRIAS SANGUINOLENTAS, POR LO QUE ACUDE A CONSULTA.

D. RESULTADOS DE EXÁMENES Y PROCEDIMIENTOS DIAGNÓSTICOS RELEVANTES

E. DIAGNÓSTICO

	PRE= PRESUNTIVO DEF= DEFINITIVO	CIE	PRE	DEF		CIE	PRE	DEF
1.	TRASTORNO VASCULAR DEL INTESTINO, NO ESPECIFICADO	K559	X		4.			
2.	ENFERMEDAD DE CROHN, NO ESPECIFICADA	K509	X		5.			
3.					6.			

F. PLAN TERAPEÚTICO REALIZADO

ENDOSCOPIA DE INTESTINO DELGADO, ENTEROSCOPIA HASTA DESPUÉS DE LA SEGUNDA PORCIÓN DEL DUODENO, INCLUYENDO ÍLEON, DIAGNOSTICA, CON O SIN RECOLECCIÓN DE MUESTRAS POR CEPILLADO O LAVADO. (COD.TARIF 44376)

G. DATOS DEL PROFESIONAL RESPONSABLE

FECHA (aaaa-mm-dd)	HORA (hh:mm)	PRIMER NOMBRE	PRIMER APELLIDO	SEGUNDO APELLIDO
18/09/2024		CARLOS	ROBLES	MEDRANDA
NÚMERO DE DOCUMENTO DE IDENTIFICACIÓN	FIRMA		SELO	
1307189140			PRESTADOR EXTERNO CONTRATO No. 21300900 - SPPSSG-079-2014 Dr. Carlos Robles Medranda GASTROENTERÓLOGO Senescyt No. 1016R-10-6502 MSP. No. 1307189140	

Coordinación Zonal Guayas	CARLOS ANTONIO ROBLES MEDRANDA	8/11/2024	ANCHUNDIA SALVATIERRA JAZMIIN	CARLOS ANTONIO ROBLES MEDRANDA	CPPSSG 08-11-2024-RPC- JKAS-355	0910482959	ALMEIDA LEON COLOMBIA AMADA	Continuidad de Tratamiento	Gastroenterología	K559 / K509	44376	ENDOSCOPIA DE INTESTINO DELGADO, ENTEROSCOPIA HASTA DESPUÉS DE LA SEGUNDA PORCIÓN DEL DUODENO, INCLUYENDO ÍLEON, DIAGNOSTICA, CON O SIN RECOLECCIÓN DE MUESTRAS POR CEPILLADO O LAVADO.	COORDINACIÓN PRIMARIA DE PRESTACIONES DEL SEGURO DE SALUD DEL GUAYAS 08 NOV 2024 Dra. Jazmin Anchundia Salvatierra AUTORIZADO MEDICO DERIVADOR
------------------------------	-----------------------------------	-----------	----------------------------------	-----------------------------------	------------------------------------	------------	-----------------------------------	-------------------------------	-------------------	----------------	-------	---	---

CONS.EXT. GYE-NORTE
M709060034

VISUALIZAR REGISTRO MEDICO
Paciente.: C 0910482959 ALMEIDA LEON COLOMBIA AMADA
Género : F FEMENINO F.Nac 1965/10/10
Dependenc: 7108090001 515 GASTROENTEROLOGIA (CE)
Médico....: M709060034 30718914 ROBLES MEDRANDA CARLOS ANT F: 2024/09/18 12:56

IRME90 24/09/18
MTB3 15:32:19
H.C.: 354595
Edad: 58 años 11 meses A
MOTIVO DE CONSULTA

2000 EXAMEN MEDICO GENERAL

Descripción (Motivo de Consulta)

DIARREA CRONICA, ILEITIS CONGESTIVA, DUODENITIS, GASTRITIS ,
COLITIS CON ITNOLÉRANCIA A LACTOSA Y SORBITOL
VER RSULTADO DE CAPSULA ENDOSCOPICA

FORMULARIOS DE HISTORIA CLINICA UNICA

005 EVOLUCION/PRESCRIPCION.CE CONSULTA EXTERNA

B. EVOLUCION Y PRESCRIPCIONES 1. EVOLUCION

FEMENINO 58 AÑOS DE EDAD, DIARREA CRONICA, ILEITIS CONGESTIVA, DUODENITIS,
GASTRITIS , COLITIS CON INTOLERANCIA A LACTOSA Y SORBITOL
MIENTRAS TOMO TRATAMIENTO DE ENZIMAS PANCREATICAS, PROBIOTICOS Y BISMUTOL NO
PRESENTO DIARREAS.
ESTOS DIAS COMIO FRIJOLES Y NUEVAMENTE PREESENTO DIARREAS LIQUIDAS, CON DOLOR A

F3=Salir F5=Refrescar F6=Examen Físico F7=Antecedentes
F9=Anterior F10=Siguiente F14=Spool F21=Imprimir

Más...

CSP-0238-2024.

Guayaquil, 25 de Marzo del 2024.

MAGISTER.

CARLOS XAVIER TORRES CABANILLA.

Coordinador Provincial del Seguro de Salud Individual y Familiar - Guayas
Presente. –

De mis consideraciones:

Solicitamos autorización para el tratamiento integral del paciente **ALMEIDA LEON COLOMBIA AMADA CC: 0910482959** afiliado **ACTIVO** de 58 años quien recibió atención el 22 DE MARZO del presente año en el área de gastroenterología por call center.

Por tal razón solicito a usted sírvese autorizar los procedimientos de **CAPSULA ENDOSCOPICA (COD.TARIF 91110)** para beneficio del afiliado.

Por la atención que preste a la presente.

Atentamente,


PRESTADOR EXTERNO
CONTRATO No. 213801900 - SPPSSG-079-2014
Dr. Carlos Robles Medranda
GASTROENTERÓLOGO
Senescyt No. 1016R-10-6502
MSP. No. 1307189140

Dr. Carlos Antonio Robles Medranda.
C.I. 1307189140
GASTROENTERÓLOGO

A. DATOS DEL ESTABLECIMIENTO DE ORIGEN Y USUARIO / PACIENTE												
INSTITUCIÓN DEL SISTEMA		UNICÓDIGO	ESTABLECIMIENTO DE SALUD		TIPOLOGÍA	NÚMERO DE HISTORIA CLÍNICA ÚNICA			NÚMERO DE ARCHIVO			
IESS		26699	DR. CARLOS ROBLES MEDRANDA			0910482959			1			
PRIMER APELLIDO		SEGUNDO APELLIDO		PRIMER NOMBRE		SEGUNDO NOMBRE		SEXO	FECHA NACIMIENTO	EDAD	CONDICIÓN EDAD (MARCAR)	
ALMEIDA		LEON		COLOMBIA		AMADA		F	10/10/1965	58	H	D
											M	A
												X
No. TELÉFONO (CELULAR O CONVENCIONAL)				REFERENCIA		DERIVACIÓN						
						X						
LUGAR DE RESIDENCIA ACTUAL				1. Accesibilidad geográfica.		MOTIVO						
				2. Falta de espacio físico.		6. Problemas de abastecimiento.						
				3. Falta de equipamiento.		7. Insuficiencia de profesionales.						
				4. Equipos en mal estado.		8. Inadecuada capacidad resolutiva.						
				5. Problemas de infraestructura.		9. Ausencia de la prestación en la cartera de servicios.						
PROVINCIA	CANTÓN		PARROQUIA									
GUAYAS	GUAYAQUIL											

B. DATOS DEL ESTABLECIMIENTO AL QUE SE REFIERE - DERIVA			
INSTITUCIÓN DEL SISTEMA	ESTABLECIMIENTO DE SALUD	SERVICIO	ESPECIALIDAD
IESS	DR. CARLOS ROBLES MEDRANDA	GASTROENTEROLOGÍA	GASTROENTEROLOGÍA

C. RESUMEN DEL CUADRO CLÍNICO	
PACIENTE DE SEXO FEMENINO DE 58 AÑOS DE EDAD, CON ANTECEDENTES ENDOSCÓPICOS DONDE REFIERE GASTRODUODENITIS Y COLITIS, REFIERE CUADRO CLÍNICO DE 6 MESES DE DOLOR ABDOMINAL TIPO PUNZANTE EN MESOGASTRIO DE MODERADA INTENSIDAD CON IRRADIACIÓN A FLANCO IZQUIERDO, REFLUJO GASTROESOFÁGICO DE GRAN INTENSIDAD, NAUSEAS RECURRENTES QUE VÓMITOS POSPRANDIALES, MÁS DISTENCIÓN ABDOMINAL POR LAS MAÑANAS, ADemás CON PATRÓN EVACUATORIO DE HECES LÍQUIDAS DESDE INICIO DE CUADRO, SE HAN VUELTO MÁS FRECUENTES HASTA REALIZAR ALREDEDOR DE 6 - 8 EPISODIOS AL DÍA, DURANTE TODOS LOS DÍAS, EN VARIAS OCASIONES HA PRESENTADO ESTRIAS SANGUINOLIENTAS DE MODERADA CANTIDAD EN LAS HECES, QUE SE EXACERBA CON EL CONSUMO DE EMBUTIDOS Y HABAS, PERDIDA DE PESO DE 12 KG DESDE INICIO DEL CUADRO CLÍNICO, EN LOS EXÁMENES DE LABORATORIO SE OBSERVA HB 9 HCT 29, SANGRE OCULTA EN HECES POSITIVO. POR LO CUAL ACUDE A CONSULTA. APP: POLIPO VESICULAR AQX: HERNIA UMBILICAL E INGUINAL. SE SOLICITA CAPSULA ENDOSCOPICA (COD.TARIF 91110)	

D. HALLAZGOS RELEVANTES DE EXÁMENES Y PROCEDIMIENTOS DIAGNÓSTICOS	

E. DIAGNÓSTICO		PRE= PRESUNTIVO	DEF= DEFINITIVO	CIE	PRE	DEF	CIE	PRE	DEF
1.	TRASTORNO VASCULAR DEL INTESTINO, NO ESPECIFICADO			K559	X				
2.	ENFERMEDAD DEL ESTÓMAGO Y DEL DUODENO, NO ESPECIFICADA			K319	X				
3.	ENFERMEDAD DE CROHN, NO ESPECIFICADA			K509					

F. DATOS DEL PROFESIONAL RESPONSABLE				
FECHA (aaaa-mm-dd)	HORA (hh:mm)	PRIMER NOMBRE	PRIMER APELLIDO	SEGUNDO APELLIDO
22/3/2024		CARLOS	ROBLES	MEDRANDA
NÚMERO DE DOCUMENTO DE IDENTIFICACIÓN		FIRMA		
1307189140				

G. EVALUACIÓN DE LA REFERENCIA / DERIVACIÓN	
REFERENCIA JUSTIFICADA	SI X NO
CONTRAREFERENCIA	☐
REFERENCIA INVERSA	☐

A. DATOS DEL ESTABLECIMIENTO QUE CONTRAREFIERE O REALIZA LA REFERENCIA INVERSA				
INSTITUCIÓN DEL SISTEMA	UNICÓDIGO	ESTABLECIMIENTO DE SALUD	TIPOLOGÍA	NÚMERO DE HISTORIA CLÍNICA ÚNICA

B. DATOS DEL ESTABLECIMIENTO AL CUAL SE CONTRAREFIERE O SE REALIZA REFERENCIA INVERSA			
INSTITUCIÓN DEL SISTEMA	ESTABLECIMIENTO DE SALUD	DISTRITO	FECHA (aaaa-mm-dd)

C. RESUMEN DEL CUADRO CLÍNICO	

D. HALLAZGOS RELEVANTES DE EXÁMENES Y PROCEDIMIENTOS DIAGNÓSTICOS	

E. TRATAMIENTOS Y PROCEDIMIENTOS TERAPÉUTICOS REALIZADOS	

F. DIAGNÓSTICO		PRE= PRESUNTIVO	DEF= DEFINITIVO	CIE	PRE	DEF	CIE	PRE	DEF
1.									
2.									
3.									

G. TRATAMIENTO RECOMENDADO A SEGUIR EN ESTABLECIMIENTO DE SALUD AL QUE SE CONTRAREFIERE	

H. DATOS DEL PROFESIONAL RESPONSABLE				
FECHA (aaaa-mm-dd)	HORA (hh:mm)	PRIMER NOMBRE	PRIMER APELLIDO	SEGUNDO APELLIDO
NÚMERO DE DOCUMENTO DE IDENTIFICACIÓN		FIRMA		SELLO

A. DATOS DEL ESTABLECIMIENTO Y USUARIO / PACIENTE

INSTITUCIÓN DEL SISTEMA	UNICÓDIGO	ESTABLECIMIENTO DE SALUD	NÚMERO DE HISTORIA CLÍNICA ÚNICA	NÚMERO DE ARCHIVO	No. HOJA				
IESS	26699	CRM	0910482959		1				
PRIMER APELLIDO	SEGUNDO APELLIDO	PRIMER NOMBRE	SEGUNDO NOMBRE	SEXO	EDAD	CONDICIÓN EDAD (MARCAR)			
ALMEIDA	LEON	COLOMBIA	AMADA	M	58	H	D	M	A
									X

B. CARACTERÍSTICA DE LA SOLICITUD, MOTIVO Y PRIORIDAD DE ATENCIÓN

SERVICIO			ESPECIALIDAD			No. CAMA	No. SALA	URGENTE			
EMERGENCIA	CONSULTA EXTERNA	X	HOSPITALIZACIÓN	GASTROENTEROLOGIA					SI	NO	X
ESPECIALIDAD CONSULTADA		GASTROENTEROLOGIA									
DESCRIPCIÓN DEL MOTIVO		CAPSULA ENDOSCOPICA									

C. CUADRO CLÍNICO ACTUAL

REGISTRAR DE MANERA OBLIGATORIA

PACIENTE DE SEXO FEMENINO DE 58 AÑOS DE EDAD, CON ANTECEDENTES ENDOSCOPICOS DONDE REFIERE GASTRODUODENITIS Y COLITIS, REFIERE CUADRO CLINICO DE 6 MESES DE DOLOR ABDOMINAL TIPO PUNZANTE EN MESOGASTRIO DE MODERADA INTENSIDAD CON IRRADIACION A FLANCO IZQUIERDO, REFLUJO GASTROESOFAGICO DE GRAN INTENSIDAD, NAUSEAS RECURRENTES QUE VOMITOS POSPRANDIALESS, MAS DISTENCION ABDOMINAL POR LAS MAÑANAS, ADEMAS CON PATRON EVACUATORIO DE HECES LIQUIDAS DESDE INCIO DE CUADRO, SE HAN VUELTO MAS FRECUENTES HASTA REALIZAR ALREDEDOR DE 6 - 8 EPISODIOS AL DIA, DURANTE TODOS LOS DIAS, EN VARIAS OCASIONES HA PRESENTADO ESTRIAS SANGUINOLENTAS DE MODERADA CANTIDAD EN LAS HECES, QUE SE EXACERBA CON EL CONSUMO DE EMBUTIDOS Y HABAS, PERDIDA DE PESO DE 12 KG DESDE INICIO DEL CUADRO CLINICO, EN LOS EXAMENES DE LABORATORIO SE OBSERVA HB 9 HCT 29, SANGRE OCULTA EN HECES POSITIVO. POR LO CUAL ACUDE A CONSULTA.

APP: POLIPO VESICULAR

AQX: HERNIA UMBILICAL E INGUINAL.

D. RESULTADOS DE EXÁMENES Y PROCEDIMIENTOS DIAGNÓSTICOS RELEVANTES

E. DIAGNÓSTICO

	PRE= PRESUNTIVO DEF= DEFINITIVO	CIE	PRE	DEF		CIE	PRE	DEF
1.	TRASTORNO VASCULAR DEL INTESTINO, NO ESPECIFICADO	K559	X		4.			
2.	ENFERMEDAD DEL ESTOMAGO Y DEL DUODENO, NO ESPECIFICADA	K319	X		5.			
3.	ENFERMEDAD DE CROHN, NO ESPECIFICADA	K509	X		6.			

F. PLAN TERAPEÚTICO REALIZADO

CAPSULA ENDOSCOPICA (COD.TARIF 91110)

G. DATOS DEL PROFESIONAL RESPONSABLE

FECHA (aaaa-mm-dd)	HORA (hh:mm)	PRIMER NOMBRE	PRIMER APELLIDO	SEGUNDO APELLIDO
22/3/2024		CARLOS	ROBLES	MEDRANDA
NÚMERO DE DOCUMENTO DE IDENTIFICACIÓN	FIRMA		SELLO	
1307189140			PRESTADOR EXTERNO CONTRATO No. 21300900 - SPPSSG-079-2014 Dr. Carlos Robles Medranda GASTROENTERÓLOGO Senescyt No. 1016R-10-6502 MSP. No. 1016R-10-6502	

Coordinación Zonal Guayas	DR.CARLOS ANTONIO ROBLES MEDRANDA	6/5/2024	MORA ROSALES JUAN ANDRES	CARLOS ANTONIO ROBLES MEDRANDA	CPPSSG-06-05- 2024-RPC- JAMR-492	0910482959	ALMEIDA LEON COLOMBIA AMADA	Continuidad de Tratamiento	Gastroenter ologia	K559 / K319	91110	CAPSULA ENDOSCOPICA	COORDINACIÓN PROVINCIAL DE PRESTACIONES DEL SEGURO DE SALUD GUAYAS   06 MAY 2024   DR. JUAN ANDRÉS MORA ROSALES AUTORIZADO. MEDICO DERIVADOR
------------------------------	--	----------	-----------------------------------	---	--	------------	-----------------------------------	----------------------------------	-----------------------	-------------	-------	---------------------	---

CONS.EXT. GYE-NORTE

IRME9024/04/01

M709060034

MTB210:37:01

Paciente.: C 0910482959 ALMEIDA LEON COLOMBIA AMADA

H.C.: 354595

Género : F FEMENINO

F.Nac 1965/10/10

Edad: 58 años 5 meses

Dependenc: 7108090001

515 GASTROENTEROLOGIA (CE)

Médico....: M709060034

30718914 ROBLES MEDRANDA CARLOS ANT F: 2024/03/22 12:28

MOTIVO DE CONSULTA

2000 EXAMEN MEDICO GENERAL

Descripción (Motivo de Consulta)

DOLOR ABDOMINAL DIARREAS , VER RESULTADOS

Formularios Historia Clínica

002 EVOLUCION Y PRESCRIPCIONES CE

002 EVOLUCION

FEMENINO 58 AÑOS DE EDAD. CONTROL DE DOLOR ABDOMINAL Y DIARREAS.

CONTINUA CON DIARREAS HAN DISMINUIDO EN FRECUENCIA, ESTA SEMANA COMIO EMBUTIDO

Y PRESENTO DIARREAS. TAMBIEN IDENTIFICO QUE NO TOLERA LAS HABAS.

EL DOLOR ABDOMINAL SE PRESENTA PREVIO A LAS DIARREAS,

EPIGASTRALGIA EN ESTAS ULTIMAS SEMANAS,

*ECOGRAFIA DE ABDOMEN DICIEMBRE 2023: POLIPO VESICULAR.

*LABORATORIOS GENERALES NORMALES, CULTIVO Y HELICOBACTER EN HECES NEGATIVOS, MA

Más...

F3=Salir

F5=Refrescar

F6=Examen Físico

F7=Antecedentes

F9=Anterior

F10=Siguiente

F14=Spool

F21=Imprimir

SERVICIO GASTROENTEROLOGIA	Fecha de Elaboración:	2025-10-01
	Área-Proceso:	AUDITORIA MEDICA
INFORME TÉCNICO-MÉDICO PARA LA JUSTIFICACIÓN DE PRESTACIONES ADICIONALES A LAS AUTORIZADAS		Página: 1

DATOS GENERALES	
NOMBRES Y APELLIDOS DE PACIENTE:	COLOMBIA AMADA ALMEIDA LEON
CÉDULA DE IDENTIDAD:	0910482959
CÓDIGO DE VALIDACIÓN QUE AUTORIZÓ PRESTACIÓN:	CVA04092025JKAS0324
FECHA DE INGRESO DEL PACIENTE:	2025-10-01
MÉDICO SOLICITANTE:	ROBLES MEDRANDA CARLOS ANTONIO
ESPECIALIDAD / SUBESPECIALIDAD:	GASTROENTEROLOGO

DIAGNÓSTICOS (CIE-10):	
DIAGNÓSTICO(S) QUE JUSTIFICARON EL CÓDIGO DE VALIDACIÓN:	K295 GASTRITIS CRONICA, NO ESPECIFICADA
DIGANÓSTICOS ACTUALES QUE JUSTIFICARÁN LA PRESTACIÓN ADICIONAL:	K295 GASTRITIS CRONICA, NO ESPECIFICADA

CUADRO CLÍNICO DEL PACIENTE QUE JUSTIFICARÁ PRESTACIÓN ADICIONAL	
PACIENTE FEMENINO DE 59 AÑOS DE EDAD, REFIERE CUADRO CLINICO DE VARIOS MESES POR SENSACION DE LLENURA ,DISTENSION ABDOMINAL , GASES , DOLOR ABDOMINAL DIFUSO , BORBORISMOS , ALTERNANCIA DEL RIMO EVACUATORIO , NIEGA SANGRADO DIGESTIVO , NO MOCO , PERDIDA DE PESO DE APROXIMADAMENTE 5 KG EN UN AÑO ENERO 2025: ENTEROSCOPIA BAJA + BIOPSIA EROSIONES DE ILEON DE ASPECTO INESPECIFICO PENDIENTE DE HISTOPATOLOGIA ENERO 2024: EDA: -GASTROPATIA ERITEMATOSA DE CUERPO Y ANTRO -BULBITIS EROSIVA ENERO 2024: COLONOS: COLITIS DERECHA DE PROBABLE ETIOLOGIA PARASITARIA A CORRELACIONAR CON HISTOPATOLOGIA APP: ENFERMEDAD DE CHRON?? AQX: HISTERECTOMÍA, HERNIORAFIA UMBILICAL, HERNIORAFIA INGUINAL, VÁRICES EN MIEMBROS INFERIORES ALERGIAS: NO REFIERE APF: MADRE CON HTA, DM2 LABORATORIOS EXTERNOS DENTRO DE LIMITES NORMALES VALORACION CARDIOLOGICA OK Diagnostico: K295 GASTRITIS CRONICA, NO ESPECIFICADA Conclusion: -GASTROPATIA PETEQUIAL DE FONDO Y CUERPO -GASTROPATIA ERITEMATOSA Y NODULAR DE ANTRO -BULBITIS EROSIVA	

PROTOCOLOS UTILIZADOS QUE JUSTIFICAN LA PRESTACIÓN ADICIONAL REALIZADA:					
NO.	PROTOCOLOS	TIPO * (SELECCIONE CON UNA X)			OBERVACIONES
		NAC	INTERN.	MBE	
1	Guía de Práctica Clínica Diagnostico y Tratamiento del Adenocarcinoma Gástrico en Pacientes Adultos Evidencias y Recomendaciones Catalogo Maestro de Guías de Práctica Clínica: IMSS-167-09		X	X	1. Aapro MS, Grunberg SM, Manikhas GM et al. A phase III, double-blind, randomized trial of palonosetron compared with ondansetron in preventing chemotherapy-induced nausea and vomiting following highly emetogenic chemotherapy. Ann Oncol 2006; 17: 1441–1449. 3. Bjelakovic G, Nikolova D, Simonetti RG, Gluud C. Antioxidant supplements for preventing gastrointestinal cancers. Cochrane Database of Systematic Reviews 2004 Issue 4.
2	PREVENCION, DIAGNOSTICO, TRATAMIENTO DE LA HEMORRAGIA AGUDA DEL TUBO DIGESTIVA ALTO NO VARICEAL, EN LOS TRES NIVELES DE ATENCION		X	X	CATALOGO MAESTRO ISSSTE-133-08
*TIPO: NACIONALES (NAC), INTERNACIONALES (INTERN), BUENAS PRACTICAS MÉDICAS BASADAS EN MEDICNA BASADA EN EVIDENCIA (MBE)					

PROCEDIMIENTOS ADICIONALES AL AUTORIZADO QUE SERÁN JUSTIFICADOS CON ESTE INFORME:			
NO.	COD. TARIFARIO	DESCRIPCIÓN	
1	70200003	ENDOSCOPIA DIGESTIVA ALTA CON BIOPSIA	
Nota: Este informe no justifica la prescripción de medicamentos fuera del Cuadro Nacional de Medicamentos Básicos sin la autorización debida según la normativa legal vigente para el caso, Homologaciones de procedimientos y/o laboratorios no autorizadas por el Ministerio de Salud Pública, facturación indebida de acuerdo al Tarifario de Prestaciones de Salud pertinente y otras situaciones de igual similitud.			
	NOMBRE	CARGO/ESPECIALIDAD	FIRMA Y SELLO
Elaborado por:	ROBLES MEDRANDA CARLOS ANTONIO	GASTROENTEROLOGO	  Dr. ROBLES MEDRANDA CARLOS ANTONIO GASTROENTEROLOGO cedula No. 1307189140



Instituto Ecuatoriano de Enfermedades Digestivas

Fecha: Guayaquil, 01 de Octubre del 2025

Nombre: COLOMBIA AMADA ALMEIDA LEON

CI. 0910482959

Edad: 60 años

Alergia: NO

Rp:

Dra. Del Valle Zavala Raquel Salome

GASTROENTEROLOGA

C.I. 0916461221



Instituto Ecuatoriano de Enfermedades Digestivas

Fecha: Guayaquil, 01 de Octubre del 2025

Nombre: COLOMBIA AMADA ALMEIDA LEON

CI. 0910482959

Edad: 60 años

Alergia: NO

Prescripción:

Citas médicas



042109180 - 0983753477 -0991051413/0986637750



Av. Abel R. Castillo S/N y Av. Juan Tanca Marengo,
Torre Médica I, mezanine 3, y Torre Medica II, piso 4,
consultorios 405 - 406, Ciudad del Sol(Omnihospital)

Medios Digitales



www.ieced.com.ec



@Ieced

Citas médicas



042109180 - 0983753477 -0991051413/0986637750



Av. Abel R. Castillo S/N y Av. Juan Tanca Marengo,
Torre Médica I, mezanine 3, y Torre Medica II, piso 4,
consultorios 405 - 406, Ciudad del Sol(Omnihospital)

Medios Digitales



www.ieced.com.ec



@Ieced

Dir.: Av. Abel Romeo Castillo S/N y Av. Juan Tanca Marengo Omni Hospital
Torre Vitalis 1 Mezanine 1

No. 0004771

Paciente: COLOMBIA ALMEIDA LEON

Cédula: 0910482959

SUBTOTAL 0%	\$12.3420
SUBTOTAL 15%	\$0.0000
DESCUENTO	\$0.0000
SUBTOTAL	\$12.3420
IVA	\$0.0000
VALOR TOTAL	\$12.3420

Firma Autorizada. **PRES**

Recibi Conforme

FARMACIA
PRESTADOR EXTERNO
Dr. Carlos Robles Medranda

ms

INGRESO DE ORDENES DE FARMACIA

CONS.EXT. GYE-NORTE

IORD010 25/08/1

515 GASTROENTEROLOGIA (CE)

QPADEV0660 12:41:0

M709060034

ROBLES MEDRANDA CAR

Paciente : C 0910482959 ALMEIDA LEON COLOMBIA AMADA H.C. 196532

Médico ...: ROBLES MEDRANDA CARLOS ANTONIO - Gastroenterologí Orden No. 1071437

Seleccione una opción y complete datos requeridos

Indicaciones Generales . . . F4= +Indicaciones

Código de Despacho: DOK33

OP Item Ordenado

Presentación Inicia desde

Código	Cant.	Dosis	Vía Administ.	Frecuencia	Dura	Fecha	Hora	Diag
--------	-------	-------	---------------	------------	------	-------	------	------

OMEPRAZOL	SOLIDO	ORAL		TAB/CAP/COMP.	20	MG	CJ	X BLIST(ES)
-----------	--------	------	--	---------------	----	----	----	-------------

F 3202004	30	1.000	UND	0	QD	30	D	20250813 1240
-----------	----	-------	-----	---	----	----	---	---------------

Final

F3=Salir Grabando

F18=Reabrir Orden



CÉDULA DE CIUDADANÍA

NUI 091048295-9



APELLIDOS Y NOMBRES

ALMEIDA LEON
COLOMBIA AMADA
LUGAR DE NACIMIENTO
GUAYAS
MILAGRO
CHOBO
FECHA DE NACIMIENTO 1965-10-10
NACIONALIDAD ECUATORIANA
SEXO MUJER
ESTADO CIVIL CASADO
RIVERA ALARCON
CARLOS CLEMENTE



FIRMA DEL CEDULADO

DONANTE
SI

TIPO DE SANGRE N/R
APELLIDOS Y NOMBRES

ALMEIDA ANDRES GUERRE

ALMEIDA ANDRES GILBERTO

LEON AREVALO MAURA ANTUFA

GUAYAQUIL 2023-02-07
FECHA DE EXPIRACIÓN
2023-02-07

FECHA DE EXPIRACIÓN
2033-02-07

2033-02-07
CORP. REG. CIVIL DE GUAYAQUIL

FIRMA DEL DIRECTOR
GENERAL

FIRMA DEL GOBIERNO
SECCIONAL

IDECU091048295<97<<<<<<<<<<<<<<<<
6510101<3302071ECU<<<<<<<<<<<<<<<<O
ALMEIDA<LEON<<COLOMBIA<AMADA<<

ALMEIDA<LEON<<COLOMBIA<AMADA<<

A. DATOS DEL ESTABLECIMIENTO Y USUARIO / PACIENTE

INSTITUCION DEL SISTEMA	UNICODIGO	ESTABLECIMIENTO DE SALUD	NÚMERO DE HISTORIA CLÍNICA ÚNICA			NÚMERO DE ARCHIVO				
IESS	26699	DR. CARLOS ANTONIO ROBLES MEDRANDA	0910482959							
PRIMER APELLIDO		SEGUNDO APELLIDO	PRIMER NOMBRE	SEGUNDO NOMBRE	SEXO	EDAD	CONDICIÓN EDAD (MARCAR)			
							H	D	M	A
ALMEIDA		LEON	COLOMBIA	AMADA	Femenino	60				x

B. DIAGNÓSTICOS

Post Operatorio:	1	GASTRITIS CRONICA, NO ESPECIFICADA	CIE
			K295

C. PROCEDIMIENTO

	Electiva	X	Emergencia		Urgencia	
Proyectado:	GASTRITIS CRONICA, NO ESPECIFICADA					
Realizado:	GASTRITIS CRONICA, NO ESPECIFICADA					

D. INTEGRANTES DEL EQUIPO QUIRÚRGICO

Cirujano 1:	Dr. ROBLES MEDRANDA CARLOS ANTONIO	Instrumentista:	
Cirujano 2:		Circulante:	
Primer Ayudante:		Anestesiologo/a:	Dr(a). TANDAZO VALAREZO VERENA ELIZABETH
Segundo Ayudante:		Ayudante Anestesia:	
Tercer Ayudante:		Otros:	

E. TIPO ANESTESIA

General		Regional		Sedación	X	Otros	
---------	--	----------	--	----------	---	-------	--

F. TIEMPOS QUIRÚRGICOS

FECHA DE OPERACIÓN	DIA	MES	AÑO	HORA DE INICIO	HORA DE TERMINACION
	01	10	2025	09:00:00	09:30:00

Dieresis:

Exposición y Exploración:

Hallazgos Quirúrgicos:

-GASTROPATIA PETEQUIAL DE FONDO Y CUERPO
-GASTROPATIA ERITEMATOSA Y NODULAR DE ANTRO
-BULBITIS EROSIVA

Procedimiento Quirúrgico:

BAJO ANESTESIA SE INTRODUCE VIDEOENDOSCOPIO ACOPLADO AL **CAP REVEAL 12.4 MM DESCARTABLE** A TRAVES DEL **BITE BLOCK ADULTO DESCARTABLE** BAJO VISIÓN DIRECTA POR VIA ORAL. ESÓFAGO: EL ACCESO AL ESÓFAGO SE REALIZA SIN DIFICULTAD. LUZ, CALIBRE, PERISTALTISMO CONSERVADO. MUCOSA DE COLOR ROSA PÁLIDO DE ASPECTO CONSERVADO EN TODO SU TRAYECTO. CAMBIO MUCOSO A 35 CM DE LOS INCISIVOS COINCIDE CON EL PINZAMIENTO DIAFRAGMÁTICO. ESTOMAGO: DISTENSIBILIDAD CONSERVADA. PLIEGUES TRÓFICOS. LAGO GASTRICO CLARO Y ESCASO. A LA RETROFLEXIÓN SE OBSERVA CIERRE ADECUADO DE CARDIAS. MUCOSA DE FONDO Y CUERPO CON PUNTILLADO PETEQUIAL. MUCOSA DE ANTRO CON ERITEMA DIFUSO, ADEMÁS LIGERA NODULARIDAD. INCISURA ANGULARIS NORMAL. PÍLORO: CENTRADO Y PERMEABLE. DUODENO: BULBO CON TRES EROSIONES MENORES DE 5 MM. SEGUNDA PORCIÓN DUODENAL CON MUCOSA DE ASPECTO NORMAL. SE TOMA BIOPSIA CON **Pinza de Biopsia Estandar 2.3mm, Long 2300, S/ Aguja canal de trabajo 2.8 . Estéril. Descartable** DE ANTRO (2) Y CUERPO (2).

G. COMPLICACIONES DEL PROCEDIMIENTO QUIRÚRGICO

NO

Pérdida Sanguínea total:

ml

Muestra:

Descripción:

H. EXÁMENES HISTOPATOLÓGICOS

Transquirúrgico:

Biopsia por congelación:

SI

NO

Resultado:

Patólogo que reporta:

Histopatológico:

SI

x

NO

Muestra :

I. DIAGRAMA DEL PROCEDIMIENTO



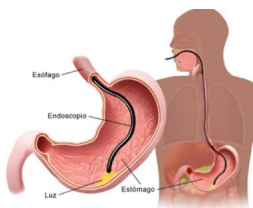

J. DATOS DEL PROFESIONAL RESPONSABLE

NOMBRE Y APELLIDOS	ESPECIALIDAD	FIRMA	SELLO Y NÚMERO DE DOCUMENTO DE IDENTIFICACIÓN
Dr. ROBLES MEDRANDA CARLOS ANTONIO	GASTROENTEROLOGO		Dr. ROBLES MEDRANDA CARLOS ANTONIO GASTROENTEROLOGO cedula No. 1307189140

A. DATOS DEL ESTABLECIMIENTO Y USUARIO / PACIENTE

INSTITUCION DEL SISTEMA				ESTABLECIMIENTO DE SALUD				NÚMERO DE HISTORIA CLÍNICA ÚNICA				NÚMERO DE ARCHIVO				
IESS				DR. CARLOS ANTONIO ROBLES MEDRANDA				0910482959								
PRIMER APELLIDO				SEGUNDO APELLIDO		PRIMER NOMBRE		SEGUNDO NOMBRE		SEXO	EDAD		CONDICIÓN EDAD (MARCAR)			
													H	D	M	A
ALMEIDA				LEON		COLOMBIA		AMADA		Femenino	60					x
FECHA	2025-10-01	TALLA	0	PESO KG	0	IMC		GRUPO Y FACTOR			CONSENTIMIENTO INFORMADO		SI		NO	

B. SERVICIO Y PRIORIDAD DE ATENCION

DIAGNÓSTICO PREOPERATORIO			CIE		CIRUGÍA PROPUESTA	ENDOSCOPIA DIGESTIVA ALTA + BIOPSIA	ESPECIALIDAD	PRIORIDAD	EMERGENTE	
DIAGNÓSTICO POSTOPERATORIO		GASTRITIS CRONICA, NO ESPECIFICADA	CIE	K295	CIRUGÍA REALIZADA	ENDOSCOPIA DIGESTIVA ALTA + BIOPSIA	GASTROENTEROLOGO		URGENTE	
ANESTESIÓLOGO	VERENA ELIZABETH TANDAZO VALAREZO		AYUDANTE (S)		INSTRUMENTISTA	TANIA ELIZABETH VILLAFUERTE LOOR			QUIRÓFANO	ELECTIVO
CIRUJANO	CARLOS ANTONIO ROBLES MEDRANDA		AYUDANTE (S)		CIRCULANTE					

OTROS

C. SERVICIO Y PRIORIDAD DE ATENCION

CABEZA		ÓRGANOS		CUELLO		COLUMNA		TÓRAX		ABDÓMEN	X	PELVIS		EXT.SUPERIORES		EXT.INFERIORES		PERINEAL	
--------	--	---------	--	--------	--	---------	--	-------	--	---------	---	--------	--	----------------	--	----------------	--	----------	--

D. REGISTRO TRANSANESTÉSICO

GASES		HORA		15		30		45		I		15		30		45		I		15		30		45		I		15		30		45		I		15	
Origenes		31/1/2020																																			
T.A.	MAX	MIN	40	220																																	
PULSO	MAX	MIN	35	200																																	
INDUCCIÓN	MAX	MIN	35	180																																	
INCISIÓN	MAX	MIN	35	17																																	
F.N. ANESTESIA	MAX	MIN	35	160																																	
CAPNOGRAFIA	MAX	MIN	35	15																																	
TEMPERATURA	MAX	MIN	35	140																																	
PVC	MAX	MIN	35	13																																	
RESPIRACIÓN	MAX	MIN	35	120																																	
ESPONTÁNEA	MAX	MIN	35	11																																	
ASISTIDA	MAX	MIN	35	100																																	
CONTROLADA	MAX	MIN	35	9																																	
TORNIQUETE	MAX	MIN	35	80																																	
PULSOXÍMETRO	MAX	MIN	35	7																																	
CAPNOGRAFIA	MAX	MIN	35	60																																	
	MAX	MIN	35	5																																	
	MAX	MIN	35	40																																	
	MAX	MIN	35	3																																	
	MAX	MIN	35	20																																	
	MAX	MIN	35	1																																	
	MAX	MIN	35	0																																	
POSICIÓN				2																																	

E. DROGAS ADMINISTRADAS

1	FENTANILO: 100MCG	2	LIDOCAINA AL 2%: 30MG	3	PROPOFOL: 200MG	4	ONDANSETRON: 8MG
5	OMEPRAZOL: 40MG	6	N-BUTIL BROMURO DE HIOSCINA 20MG	7		8	
9		10		11		12	
13		14		15		16	

F. TÉCNICA ANESTÉSICA

GENERAL																REGIONAL								SEDO - ANALGESIA																																											
SISTEMA																APARATO								ASEPSIA CON								HABÓN CON																																			
ABIERTO				CERRADO		X		SEMICERRADO				CIRCUITO CIRCULAR		UNIDIRECCIONAL		LOCAL ASISTIDA								INTRAVENOSA																																											
MANEJO DE VÍA AÉREA																TRONCULAR																																																			
MASCARA FACIAL				X				SUPRAGLOTICA								TRAQUEOTOMO				BLOQUEO DE NERVIOS								NÚMERO DE INTENTOS																																							
INTUBACIÓN																BLOQUEO DE PLEXO																																																			
NASAL				ORAL		X		SUBMENTONEANA				VISION DIRECTA				A CIEGAS				ANESTÉSICO LOCAL								COADYUVANTE																																							
TIPO DE TUBO																TIPO DE AGUJA																																																			
CONVENCIONAL								PREFORMADO ORAL								PREFORMADO NASAL				REFORZADO								NEUROAXIAL																																							
DOBLE LUMEN		DIÁMETRO		7		BALÓN		SI				X		NO				TAPONAMIENTO				SI				NO		RAQUIDEA								EPIDURAL								CAUDAL				CATETER																			
EQUIPO DE INTUBACION																TIPO DE AGUJA																																																			
																NUMERO DE AGUJA																																																			
CORMACK		I				II		X		III				IV						NUMERO INTENTOS				1				BORBOTAJE				SI						NO								ACCESO								N° DE INTENTOS				MEDIAL		LATERAL		SITIO DE PUNCIÓN					
INDUCCION																MANTENIMIENTO																																																			
INHALATORIA				INTRAVENOSA				X				INHALATORIA								BALANCEADA				X				DERMATOMA								POSICIÓN								1				2		X		3				4				5				6			

G. ACCESOS VASCULARES

TIPO	CALIBRE	SITIO	DEXTROSA 5%		SANGRE		SANGRADO
IV PERIFÉRICO 1	20	Miembro superior derecho	DEXTROSA 10%		PLASMA		DIURESIS
IV PERIFÉRICO 2			DEXTROSA 50%		PLAQUETAS		OTROS
IV PERIFÉRICO 3			DEXTROSA EN SS		CRIOPRECIPITADOS		
IV CENTRAL			SS 0.9%	500			TOTAL
INTRA ARTERIAL			LACTO RINGER		OTROS		
OTRO			EXPANSORES		TOTAL	500	BALANCE

J. DATOS DEL RECIENTE NACIDO

APGAR	FETO MUERTO		1 MINUTO		5 MINUTOS		10 MINUTOS		DURACION ANESTESIA	00:30:00	DURACION CIRUGIA	00:30:00
-------	-------------	--	----------	--	-----------	--	------------	--	--------------------	----------	------------------	----------

L. TECNICAS ESPECIALES															
HEMODILUCIÓN			AUTOTRANSFUSIÓN			HIPOTENSIÓN			HIPOTERMIA			CIRCULACIÓN EXTRACOPÓREA			
M. MANTENIMIENTO TEMPERATURA CORPORAL															
MANTA TERMICA			X		CALENTAMIENTO DE FLUIDOS			OTROS							
N. INCIDENTES															
ACTIVIDAD ELÉCTRICA SIN PULSO			ARRITMIA			ASISTOLIA			TRMBOEMBOLIA						
HIPERTERMIA MALIGNA			ANAFILAXIA			ISQUEMIA MIOCÁRDICA			NEUMOTÓRAX						
BRONCOESPASMO			DESPERTAR PROLONGADO			EMBOLIA AÉREA VENOSA			LARINGOESPASMO						
DIFICULTAD DE LA TÉCNICA			OTROS												
O. RESULTADO DE EXÁMENES DE LABORATORIO															
HORA	pH	PO2	PCO2	HCO3	EB	SAT. O2	LACTATO	GLUCOSA	Na	K	Cl	HCTO	HB	OTRO	
1															
2															
3															
4															
5															
6															
7															
8															
9															
10															
P. OBSERVACIONES															
PACIENTE PASA A SALA DE RECUPERACIÓN EN CONDICIONES ESTABLES															
Q. CONDICIONES DE EGRESO															
CONDICIONES AL SALIR		EXTUBADO	X	CONDUCTIDO A	UNIDAD DE CUIDADOS POST ANESTÉSICO	X	UNIDAD DE CUIDADOS INTENSIVOS		CRÍTICOS DE EMERGENCIA		MORGUE				
		INTUBADO													
CONSTANTES VITALES DE ENTREGA		TA	108/70mmhg	FC	75	FR	14	SAT.O2		99	T°	37			
R. DATOS DEL PROFESIONAL RESPONSABLE															
HORA	09:30:00	NOMBRE Y APELLIDO DEL PROFESIONAL	TANDAZO VALAREZO VERENA ELIZABETH			FIRMA	<i>Angelica y Arrieta B.</i>			SELLO Y CÓDIGO	Dra. ARRIETA BRICEÑO ANGELICA MARIA Cedula No. 1759345422				

Paciente:	ALMEIDA LEON COLOMBIA AMADA	Edad:	60 años	Identificacion:	0910482959
Procedimiento:	ENDOSCOPIA DIGESTIVA ALTA + BIOPSIA				
Referido por:	IESS	Fecha:	01/10/2025		



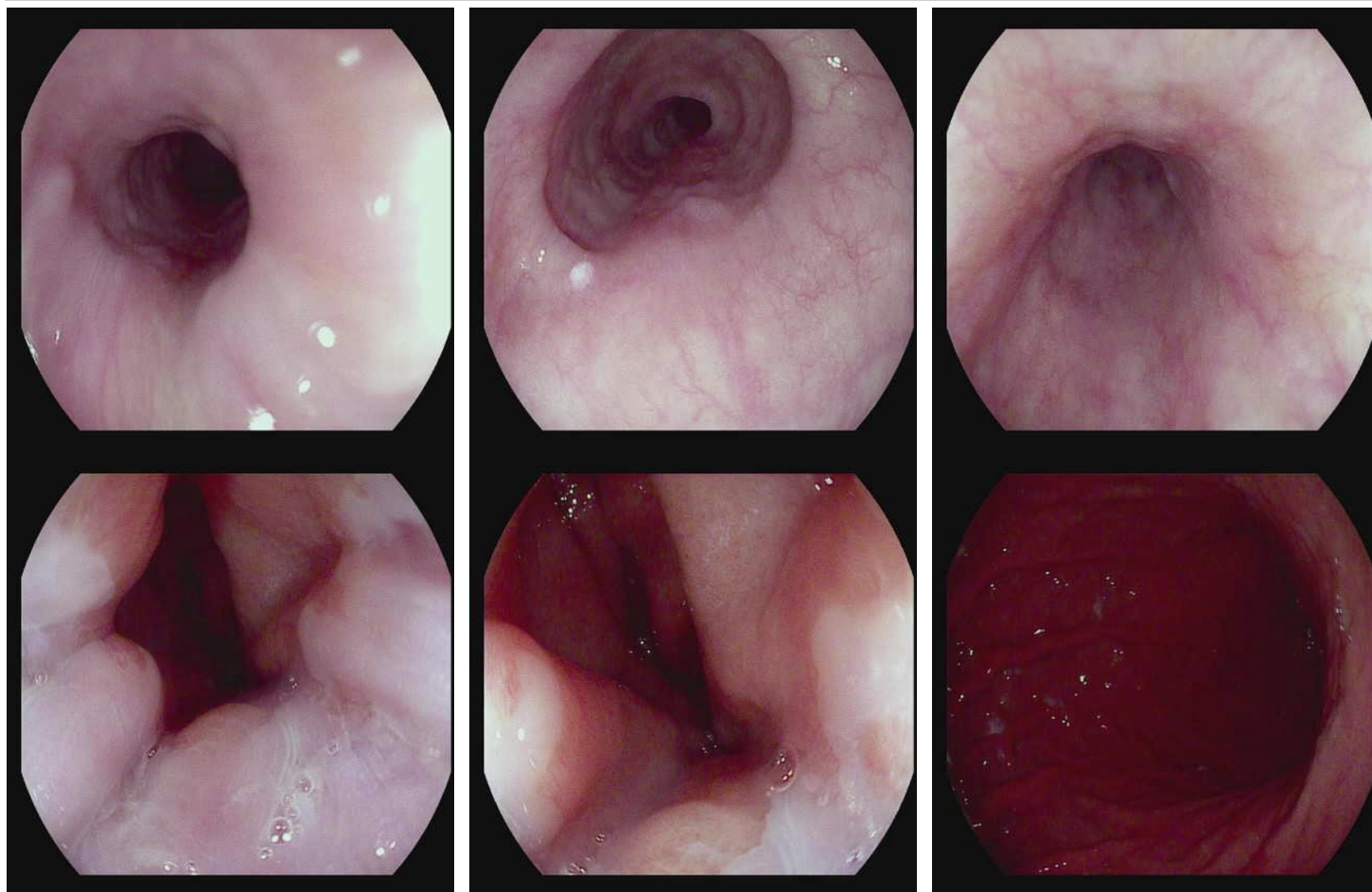

Hallazgos

BAJO ANESTESIA SE INTRODUCE VIDEOENDOSCOPIO BAJO VISIÓN DIRECTA POR VIA ORAL. ESÓFAGO: EL ACCESO AL ESÓFAGO SE REALIZA SIN DIFICULTAD. LUZ, CALIBRE, PERISTALTISMO CONSERVADO. MUCOSA DE COLOR ROSA PÁLIDO DE ASPECTO CONSERVADO EN TODO SU TRAYECTO. CAMBIO MUCOSO A 35 CM DE LOS INCISIVOS COINCIDE CON EL PINZAMIENTO DIAFRAGMÁTICO. ESTOMAGO: DISTENSIBILIDAD CONSERVADA. PLIEGUES TRÓFICOS. LAGO GÁSTRICO CLARO Y ESCASO. A LA RETROFLEXIÓN SE OBSERVA CIERRE ADECUADO DE CARDIAS. MUCOSA DE FONDO Y CUERPO CON PUNTILLADO PETEQUIAL. MUCOSA DE ANTRO CON ERITEMA DIFUSO, ADEMÁS LIGERA NODULARIDAD. INCISURA ANGULARIS NORMAL. PÍLORO: CENTRADO Y PERMEABLE. DUODENO: BULBO CON TRES EROSIONES MENORES DE 5 MM. SEGUNDA PORCIÓN DUODENAL CON MUCOSA DE ASPECTO NORMAL. SE TOMA BIOPSIA CON PINZA DESCARTABLE DE ANTRO (2) Y CUERPO (2).

Conclusiones

GASTROPATIA PETEQUIAL DE FONDO Y CUERPO
GASTROPATIA ERITEMATOSA Y NODULAR DE ANTRO
BULBITIS EROSIVA

Dr. Carlos Antonio Robles Medranda
GASTROENTERÓLOGO
C.I 1307189140

CARLOS ANTONIO ROBLES MEDRANDA

A. DATOS DEL ESTABLECIMIENTO Y USUARIO / PACIENTE

INSTITUCION DEL SISTEMA		UNICODIGO	ESTABLECIMIENTO DE SALUD		NÚMERO DE HISTORIA CLÍNICA ÚNICA				NÚMERO DE ARCHIVO			
IESS		26699	DR. CARLOS ANTONIO ROBLES MEDRANDA		0910482959							
PRIMER APELLIDO		SEGUNDO APELLIDO		PRIMER NOMBRE	SEGUNDO NOMBRE	FECHA DE NACIMIENTO	SEXO	EDAD	CONDICIÓN EDAD (MARCAR)			
ALMEIDA		LEON		COLOMBIA	AMADA	1965-10-10	Femenino	60	H	D	M	A
												X

B. DATOS DEL SERVICIO Y PRIORIDAD

SERVICIO				ESPECIALIDAD		PRIORIDAD			HORA DE TOMA	FECHA DE TOMA		
EMERGENCIA		CONSULTA EXTERNA		HOSPITALIZACIÓN		GASTROENTEROLOGO	URGENTE		RUTINA	X		01/10/2025

C. ESTUDIO SOLICITADO

HISTOPATOLOGÍA	X	CITOLOGÍA		REVISIÓN DE LAMINILLAS		TRANSOPERATORIO		OTROS TIPO DE ESTUDIO:		
DESCRIPCIÓNSe toma biopsia de ANTRO, CUERPO, BIOPSIAS DE ILEON, BIOPSIAS DE COLON, POLIPO DE COLON										

D. RESUMEN CLÍNICO

REGISTRAR DE MANERA OBLIGATORIA TODOS LOS CAMPOS

CUADRO CLÍNICO

PACIENTE FEMENINO DE 58 AÑOS DE EDAD, REFIERE CUADRO CLINICO DE VARIOS MESES POR SENSACION DE LLENURA ,DISTENSION ABDOMINAL , GASES , DOLOR ABDOMINAL DIFUSO , BORBORISMOS , ALTERNANCIA DEL RIMO EVACUATORIO , NIEGA SANGRADO DIGESTIVO , NO MOCO , PERDIDA DE PESO DE APROXIMADAMENTE 5 KG EN UN AÑO

APP: ENFERMEDAD DE CHRON??

AQX: HISTERECTOMÍA, HERNIORAFIA UMBILICAL, HERNIORAFIA INGUINAL, VÁRICES EN MIEMBROS INFERIORES

ALERGIAS: NO REFIERE

APF: MADRE CON HTA, DM2

EXAMENES COMPLEMETARIOS:

LABORATORIOS PREQX OK

RIESGO QUIRÚRGICO 1/IV INDICE DE GOLDMAN

PROCEDIMIENTOS: ENERO 2025: EROSIONES DE ILEON DE ASPECTO INESPECIFICO PENDIENTE DE HISTOPATOLOGIA

ENERO 20245: EDA: -GASTROPATIA ERITEMATOSA DE CUERPO Y ANTRO -BULBITIS EROSIVA

COLONOS: COLITIS DERECHA DE PROBABLE ETIOLOGIA PARASITARIA A CORRELACIONAR CON HISTOPATOLOGIA

RESULTADOS DE LABORATORIO

DATOS DE IMAGEN

TRATAMIENTO

PROCEDIMIENTO REALIZADO PARA OBTENCIÓN MUESTRA

ENDOSCOPIA DIGESTIVA ALTA + BIOPSIA

E. DIAGNOSTICOS

PRE=PRESUMTIVO
DEF=DEFINITIVO

CIE PRE DEF

F. MUESTRA O PIEZA / NUMERO

DESCRIBIR EL ORIGEN Y NUMERO DE MUESTRAS ENVIADAS

1.	GASTRITIS CRONICA, NO ESPECIFICADA	K295		X	ANTRO
2.					CUERPO
3.					BIOPSIAS DE ILEON
4.					BIOPSIAS DE COLON
5.					POLIPO DE COLON

G. DATOS BÁSICOS PARA CITOLOGÍA VAGINAL

MATERIAL						ANTICONCEPCIÓN				TERAPIA HORMONAL	EDAD DE:			PARIDAD				FECHAS		
ENDOCERVIX	EXOCERVIX	VAGINAL	ENDOMETRIAL	OTROS	NINGUNA	HORMONAL	DIU	LIGADURA	OTRO		MENARQUIA	MENOPAUSIA	INICIO DE RELACIONES SEXUALES	GESTACIONES	PARTOS	ABORTOS	CESÁREAS	ÚLTIMA MENSTRUACIÓN	ÚLTIMO PARTO	ÚLTIMA CITOLOGÍA
DESCRIPCIÓN MACROSCÓPICA																		DIAGNÓSTICO DE ÚLTIMA CITOLOGÍA:		

H. BIOLOGÍA MOLECULAR Y GENÉTICA

I. DATOS DEL PROFESIONAL RESPONSABLE

FECHA (aaaa-mm-dd)	HORA DE SOLICITUD (hh:mm)	PRIMER NOMBRE	PRIMER APELLIDO	SEGUNDO APELLIDO	
2025-10-01	10:00:18	RAQUEL	DEL VALLE	ZAVALA	
NÚMERO DE DOCUMENTO DE IDENTIFICACIÓN		FIRMA		SELLO	
0916461221				Dr(a). DEL VALLE ZAVALA RAQUEL SALOME GASTROENTEROLOGO MSP No. 0916461221	
FECHA DE RECEPCIÓN (aaaa-mm-dd)	HORA DE RECEPCIÓN (hh:mm)	NOMBRE Y APELLIDO DE LA PERSONA QUIEN ENTREGA LA MUESTRA		NOMBRE Y APELLIDO DE LA PERSONA QUIEN RECIBE LA MUESTRA	CÓDIGO INTERNO DE MUESTRA

I. DATOS DEL PROFESIONAL RESPONSABLE				

A. DATOS DEL ESTABLECIMIENTO Y USUARIO / PACIENTE									
INSTITUCION DEL SISTEMA	UNICODIGO	ESTABLECIMIENTO DE SALUD	NÚMERO DE HISTORIA CLÍNICA ÚNICA	NÚMERO DE ARCHIVO					
IESS	26699	DR. CARLOS ANTONIO ROBLES MEDRANDA	0910482959						
PRIMER APELLIDO	SEGUNDO APELLIDO	PRIMER NOMBRE	SEGUNDO NOMBRE	SEXO	EDAD	CONDICIÓN EDAD (MARCAR)			
						H	D	M	A
ALMEIDA	LEON	COLOMBIA	AMADA	Femenino	60		10	10	1965

B. DATOS DEL SERVICIO			
ESTABLECIMIENTO DE SALUD SOLICITANTE	PROFESIONAL SOLICITANTE	ESPECIALIDAD	CÓDIGO INTERNO DE MUESTRA DE ANATOMÍA PATOLÓGICA
ROBLES MEDRANDA CARLOS ANTONIO	ROBLES MEDRANDA CARLOS ANTONIO	GASTROENTEROLOGO	13092

C. DESCRIPCIÓN MACROSCÓPICA	
SE RECIBE 1 FRAGMENTO DE TEJIDO BLANQUECINO BLANDO QUE MIDE 0.5CM. SE PROCESA TODO EN 1 CASETE.	
NOMBRE DEL PROFESIONAL RESPONSABLE DE LA MACROSCOPIA	MARTHA CECILIA VARGAS BRAVO

C. DESCRIPCIÓN MICROSCÓPICA	
LOS CORTES HISTOLÓGICOS MUESTRAN MUCOSA GÁSTRICA EN LA QUE SE OBSERVA EPITELIO DE SUPERFICIE CONGESTIVO CON CAMBIOS INFLAMATORIOS MODERADA, HIPERPLASIA FOVEOLAR, HELICOBACTER PYLORI NEGATIVO.	
NOMBRE DEL PROFESIONAL RESPONSABLE DE LA MICROSCOPIA	MARTHA CECILIA VARGAS BRAVO

E. INFORME DE CITOLOGÍA VAGINAL									
CLASIFICACIÓN BETHESDA		NORMAL		LIE BAJO		LIE ALTO		CA	
MUESTRA INADECUADA		HONGOS		ERITROCITOS		FLORA BACTERIANA		HISTIOCITOS	NÚMERO DE MUESTRA
OBSERVACIONES									

F. DIAGNÓSTICO
- GASTRITIS CRÓNICA MODERADA. - ACTIVIDAD INFLAMATORIA MODERADA. - HIPERPLASIA FOVEOLAR. - HELICOBACTER PYLORI NEGATIVO.

G. RECOMENDACIONES

H. DATOS DEL PROFESIONAL RESPONSABLE				
FECHA (aaaa-mm-dd)	HORA (hh:mm)	PRIMER NOMBRE	PRIMER APELLIDO	SEGUNDO APELLIDO
2025-10-09		MARTHA	VARGAS	BRAVO
NÚMERO DE DOCUMENTO DE IDENTIFICACIÓN	FIRMA		SELLO	
0912059318			 MARTHA CECILIA VARGAS BRAVO ANATOMOPATOLOGO C.I. 0912059318	

A. DATOS DEL ESTABLECIMIENTO Y USUARIO / PACIENTE									
INSTITUCION DEL SISTEMA	UNICODIGO	ESTABLECIMIENTO DE SALUD	NÚMERO DE HISTORIA CLÍNICA ÚNICA	NÚMERO DE ARCHIVO					
IESS	26699	DR. CARLOS ANTONIO ROBLES MEDRANDA	0910482959						
PRIMER APELLIDO	SEGUNDO APELLIDO	PRIMER NOMBRE	SEGUNDO NOMBRE	SEXO	EDAD	CONDICIÓN EDAD (MARCAR)			
						H	D	M	A
ALMEIDA	LEON	COLOMBIA	AMADA	Femenino	60		10	10	1965

B. DATOS DEL SERVICIO			
ESTABLECIMIENTO DE SALUD SOLICITANTE	PROFESIONAL SOLICITANTE	ESPECIALIDAD	CÓDIGO INTERNO DE MUESTRA DE ANATOMÍA PATOLÓGICA
ROBLES MEDRANDA CARLOS ANTONIO	ROBLES MEDRANDA CARLOS ANTONIO	GASTROENTEROLOGO	13093

C. DESCRIPCIÓN MACROSCÓPICA	
SE RECIBE 3 FRAGMENTOS DE TEJIDOS BLANQUECINOS BLANDOS QUE MIDEN 0.5 Y 0.3CM. SE PROCESA TODO EN 1 CASETE.	
NOMBRE DEL PROFESIONAL RESPONSABLE DE LA MACROSCOPIA	MARTHA CECILIA VARGAS BRAVO

C. DESCRIPCIÓN MICROSCÓPICA	
LOS CORTES HISTOLÓGICOS MUESTRAN MUCOSA GÁSTRICA EN LA QUE SE OBSERVA EPITELIO DE SUPERFICIE CONGESTIVO CON CAMBIOS INFLAMATORIOS MODERADA, HIPERPLASIA FOVEOLAR, HELICOBACTER PYLORI NEGATIVO.	
NOMBRE DEL PROFESIONAL RESPONSABLE DE LA MICROSCOPIA	MARTHA CECILIA VARGAS BRAVO

E. INFORME DE CITOLOGÍA VAGINAL										
CLASIFICACIÓN BETHESDA		NORMAL		LIE BAJO		LIE ALTO		CA		
MUESTRA INADECUADA		HONGOS		ERITROCITOS		FLORA BACTERIANA		HISTIOCITOS	NÚMERO DE MUESTRA	FECHA DE PROCESO
OBSERVACIONES										

F. DIAGNÓSTICO
- GASTRITIS CRÓNICA MODERADA. - ACTIVIDAD INFLAMATORIA MODERADA. - HIPERPLASIA FOVEOLAR. - HELICOBACTER PYLORI NEGATIVO.

G. RECOMENDACIONES

H. DATOS DEL PROFESIONAL RESPONSABLE				
FECHA (aaaa-mm-dd)	HORA (hh:mm)	PRIMER NOMBRE	PRIMER APELLIDO	SEGUNDO APELLIDO
2025-10-09		MARTHA	VARGAS	BRAVO
NÚMERO DE DOCUMENTO DE IDENTIFICACIÓN		FIRMA		SELLO
0912059318				 MARTHA CECILIA VARGAS BRAVO ANATOMOPATOLOGO C.I. 0912059318

A. DATOS DEL ESTABLECIMIENTO Y USUARIO / PACIENTE									
INSTITUCION DEL SISTEMA	UNICODIGO	ESTABLECIMIENTO DE SALUD	NÚMERO DE HISTORIA CLÍNICA ÚNICA	NÚMERO DE ARCHIVO					
IESS	26699	DR. CARLOS ANTONIO ROBLES MEDRANDA	0910482959						
PRIMER APELLIDO	SEGUNDO APELLIDO	PRIMER NOMBRE	SEGUNDO NOMBRE	SEXO	EDAD	CONDICIÓN EDAD (MARCAR)			
ALMEIDA	LEON	COLOMBIA	AMADA	Femenino	60	H	D	M	A
							10	10	1965

B. DATOS DEL SERVICIO			
ESTABLECIMIENTO DE SALUD SOLICITANTE	PROFESIONAL SOLICITANTE	ESPECIALIDAD	CÓDIGO INTERNO DE MUESTRA DE ANATOMÍA PATOLÓGICA
ROBLES MEDRANDA CARLOS ANTONIO	ROBLES MEDRANDA CARLOS ANTONIO	GASTROENTEROLOGO	13094

C. DESCRIPCIÓN MACROSCÓPICA	
SE RECIBE 2 FRAGMENTOS DE TEJIDOS BLANQUECINOS BLANDOS QUE MIDEN 0.5 Y 0.1CM. SE PROCESA TODO EN 1 CASETE.	
NOMBRE DEL PROFESIONAL RESPONSABLE DE LA MACROSCOPIA	MARTHA CECILIA VARGAS BRAVO

C. DESCRIPCIÓN MICROSCÓPICA	
LOS CORTES HISTOLÓGICOS MUESTRAN MUCOSA DE INTESTINO DELGADO "ILEON TERMINAL" CON MODERADO FILTRADO INFLAMATORIO CRÓNICO.	
NOMBRE DEL PROFESIONAL RESPONSABLE DE LA MICROSCOPIA	MARTHA CECILIA VARGAS BRAVO

E. INFORME DE CITOLOGÍA VAGINAL									
CLASIFICACIÓN BETHESDA		NORMAL		LIE BAJO		LIE ALTO		CA	
MUESTRA INADECUADA		HONGOS		ERITROCITOS		FLORA BACTERIANA		HISTIOCITOS	NÚMERO DE MUESTRA
OBSERVACIONES									

F. DIAGNÓSTICO
- LESION COMPATIBLE CON: ILEITIS CRONICA.

G. RECOMENDACIONES

H. DATOS DEL PROFESIONAL RESPONSABLE				
FECHA (aaaa-mm-dd)	HORA (hh:mm)	PRIMER NOMBRE	PRIMER APELLIDO	SEGUNDO APELLIDO
2025-10-09		MARTHA	VARGAS	BRAVO
NÚMERO DE DOCUMENTO DE IDENTIFICACIÓN	FIRMA		SELLO	
0912059318			 MARTHA CECILIA VARGAS BRAVO ANATOMOPATOLOGO C.I. 0912059318	

A. DATOS DEL ESTABLECIMIENTO Y USUARIO / PACIENTE

INSTITUCION DEL SISTEMA	UNICODIGO	ESTABLECIMIENTO DE SALUD		NÚMERO DE HISTORIA CLÍNICA ÚNICA			NÚMERO DE ARCHIVO								
IESS	26699	DR. CARLOS ANTONIO ROBLES MEDRANDA		0910482959											
PRIMER APELLIDO		SEGUNDO APELLIDO		PRIMER NOMBRE		SEGUNDO NOMBRE		SEXO		EDAD		CONDICIÓN EDAD (MARCAR)			
												H	D	M	A
ALMEIDA		LEON		COLOMBIA		AMADA		Femenino		60			10	10	1965

B. DATOS DEL SERVICIO

ESTABLECIMIENTO DE SALUD SOLICITANTE	PROFESIONAL SOLICITANTE	ESPECIALIDAD	CÓDIGO INTERNO DE MUESTRA DE ANATOMÍA PATOLÓGICA
ROBLES MEDRANDA CARLOS ANTONIO	ROBLES MEDRANDA CARLOS ANTONIO	GASTROENTEROLOGO	13095

C. DESCRIPCIÓN MACROSCÓPICA

SE RECIBE 2 FRAGMENTOS DE TEJIDOS BLANQUECINOS BLANDOS QUE MIDEN 0.5 Y 0.4CM. SE PROCESA TODO EN 1 CASETE.

NOMBRE DEL PROFESIONAL RESPONSABLE DE LA MACROSCOPIA	MARTHA CECILIA VARGAS BRAVO
--	-----------------------------

C. DESCRIPCIÓN MICROSCÓPICA

LOS CORTES HISTOLÓGICOS MUESTRAN MUCOSA DE INTESTINO GRUESO DE ARQUITECTURA GENERAL CONSERVADA CRIPTAS RECTAS Y LAMINA PROPIA CON ELEMENTOS INFLAMATORIO TIPO POLIMORFONUCLEARES, LINFOCITOS, CÉLULAS PLASMÁTICAS Y EOSINÓFILOS.

NOMBRE DEL PROFESIONAL RESPONSABLE DE LA MICROSCOPIA	MARTHA CECILIA VARGAS BRAVO
--	-----------------------------

E. INFORME DE CITOLOGÍA VAGINAL

CLASIFICACIÓN BETHESDA			NORMAL		LIE BAJO		LIE ALTO		CA				
MUESTRA INADECUADA		HONGOS		ERITROCITOS		FLORA BACTERIANA		HISTIOCITOS		NÚMERO DE MUESTRA		FECHA DE PROCESO	
OBSERVACIONES													

F. DIAGNÓSTICO

- LESION COMPATIBLE CON COLITIS CRONICA MODERADA.

G. RECOMENDACIONES

H. DATOS DEL PROFESIONAL RESPONSABLE

FECHA (aaaa-mm-dd)	HORA (hh:mm)	PRIMER NOMBRE	PRIMER APELLIDO	SEGUNDO APELLIDO
2025-10-09		MARTHA	VARGAS	BRAVO
NÚMERO DE DOCUMENTO DE IDENTIFICACIÓN	FIRMA	SELLO		
0912059318		 MARTHA CECILIA VARGAS BRAVO ANATOMOPATOLOGO C.I. 0912059318		

A. DATOS DEL ESTABLECIMIENTO Y USUARIO / PACIENTE									
INSTITUCION DEL SISTEMA	UNICODIGO	ESTABLECIMIENTO DE SALUD	NÚMERO DE HISTORIA CLÍNICA ÚNICA	NÚMERO DE ARCHIVO					
IESS	26699	DR. CARLOS ANTONIO ROBLES MEDRANDA	0910482959						
PRIMER APELLIDO	SEGUNDO APELLIDO	PRIMER NOMBRE	SEGUNDO NOMBRE	SEXO	EDAD	CONDICIÓN EDAD (MARCAR)			
ALMEIDA	LEON	COLOMBIA	AMADA	Femenino	60	H	D	M	A
							10	10	1965

B. DATOS DEL SERVICIO			
ESTABLECIMIENTO DE SALUD SOLICITANTE	PROFESIONAL SOLICITANTE	ESPECIALIDAD	CÓDIGO INTERNO DE MUESTRA DE ANATOMÍA PATOLÓGICA
ROBLES MEDRANDA CARLOS ANTONIO	ROBLES MEDRANDA CARLOS ANTONIO	GASTROENTEROLOGO	13096

C. DESCRIPCIÓN MACROSCÓPICA	
SE RECIBE 1 FRAGMENTO DE TEJIDO BLANQUECINO BLANDO QUE MIDE 0.3CM. SE PROCESA TODO EN 1 CASETE.	
NOMBRE DEL PROFESIONAL RESPONSABLE DE LA MACROSCOPIA	MARTHA CECILIA VARGAS BRAVO

C. DESCRIPCIÓN MICROSCÓPICA	
LOS CORTES HISTOLÓGICOS MUESTRAN MUCOSA DE INTESTINO GRUESO CON AUMENTO DEL NÚMERO Y TAMAÑO DE SUS GLÁNDULAS, MUESTRAN EPITELIO CILÍNDRICO CON HIPERPLASIA GLANDULAR SIMPLE.	
NOMBRE DEL PROFESIONAL RESPONSABLE DE LA MICROSCOPIA	MARTHA CECILIA VARGAS BRAVO

E. INFORME DE CITOLOGÍA VAGINAL									
CLASIFICACIÓN BETHESDA		NORMAL		LIE BAJO		LIE ALTO		CA	
MUESTRA INADECUADA		HONGOS		ERITROCITOS		FLORA BACTERIANA		HISTIOCITOS	NÚMERO DE MUESTRA
OBSERVACIONES									

F. DIAGNÓSTICO
- LESION COMPATIBLE CON POLIPO HIPERPLASICO.

G. RECOMENDACIONES

H. DATOS DEL PROFESIONAL RESPONSABLE				
FECHA (aaaa-mm-dd)	HORA (hh:mm)	PRIMER NOMBRE	PRIMER APELLIDO	SEGUNDO APELLIDO
2025-10-09		MARTHA	VARGAS	BRAVO
NÚMERO DE DOCUMENTO DE IDENTIFICACIÓN	FIRMA		SELLO	
0912059318			 MARTHA CECILIA VARGAS BRAVO ANATOMOPATOLOGO C.I. 0912059318	

A. DATOS DEL ESTABLECIMIENTO USUARIO / PACIENTE									
INSTITUCIÓN DEL SISTEMA	UNICODIGO	ESTABLECIMIENTO DE SALUD		NUMERO DE HISTORIA CLINICA	NUMERO DE ARCHIVO		No.HOJA		
IESS	26699	DR. CARLOS ANTONIO ROBLES MEDRANDA		0910482959					
PRIMER APELLIDO	SEGUNDO APELLIDO	PRIMER NOMBRE	SEGUNDO NOMBRE	SEXO	EDAD	CONDICIÓN EDAD (MARCAR)			
						H	D	M	A
ALMEIDA	LEON	COLOMBIA	AMADA	Femenino	60				x

B. EVOLUCIÓN Y PRESCRIPCIONES				
FIRMAR AL PIE DE CADA EVOLUCIÓN Y PREESCRIPCIÓN				REGISTRAR CON ROJO LA ADMINISTRACIÓN DE FARMACOS Y COLOCACIÓN DE DISPOSITIVOS MÉDICOS

1. EVOLUCIÓN			2. PRESCRIPCIONES	
FECHA (aaaa- mm - dd)	HORA (hh:mm)	NOTAS DE EVOLUCIÓN	FARMACOTERAPIA E INDICACIONES(Para enfermería y otro profesional de salud)	ADMINISTR. FARMACOS DISPOSITIVOS
01/10/2025	07:00	PACIENTE FEMENINO DE 59 AÑOS DE EDAD, REFIERE CUADRO CLINICO DE VARIOS MESES POR SENSACION DE LLENURA ,DISTENSION ABDOMINAL , GASES , DOLOR ABDOMINAL DIFUSO , BORBORISMOS , ALTERNANCIA DEL RIMO EVACUATORIO , NIEGA SANGRADO DIGESTIVO , NO MOCO , PERDIDA DE PESO DE APROXIMADAMENTE 5 KG EN UN AÑO ENERO 2025: ENTEROSCOPIA BAJA + BIOPSIA EROSIONES DE ILEON DE ASPECTO INESPECIFICO PENDIENTE DE HISTOPATOLOGIA ENERO 2024: EDA: -GASTROPATIA ERITEMATOSA DE CUERPO Y ANTRO -BULBITIS EROSIVA ENERO 2024: COLONOS: COLITIS DERECHA DE PROBABLE ETIOLOGIA PARASITARIA A CORRELACIONAR CON HISTOPATOLOGIA APP: ENFERMEDAD DE CHRON?? AQX: HISTERECTOMÍA, HERNIORAFIA UMBILICAL, HERNIORAFIA INGUINAL, VÁRICES EN MIEMBROS INFERIORES ALERGIAS: NO REFIERE APF: MADRE CON HTA, DM2 LABORATORIOS EXTERNOS DENTRO DE LIMITES NORMALES VALORACION CARDIOLOGICA OK	1.- CSV 2.- PREPARAR PARA PROCEDIMIENTO 3.- SOL SAL 0,9% 1000cc a 30gts x min 4.-SEGUIR INDICACIONES DE MEDICO RESIDENTE 5.-SE SOLICITA EXAMENES PRE-QUIRURGICOS	
01/10/2025	09:30	PASE A SALA DE RECUPERACION DESPUES DE PROCEDIMIENTO CON SIGNOS VITALES ESTABLES.	1.- BUTIL BROMURO DE HIOSCINBA IV PRN 2.- SEGUIR INDICACIONES	
01/10/2025	10:30	PACIENTE EGRESA ESTABLE HEMODINAMICAMENTE LUEGO DE LA REALIZACION DE ESTUDIOS ENDOSCOPICOS. PCTE EVOLUCIONA FAVORABLEMENTE DESPUES DEL PROCEDIMIENTO. SE MANTIENE ESTABLE HEMODINAMICAMENTE. CLINICAMENTE BIEN. SE DA ALTA, SE EXPLICAN LOS RESULTADOS A PACIENTE Y ACOMPAÑANTE. SE ENTREGAN INDICACIONES AL ALTA.		



Dr. ROBLES MEDRANDA CARLOS ANTONIO
GASTROENTEROLOGO
cedula No. 1307189140

A. DATOS DEL ESTABLECIMIENTO Y USUARIO / PACIENTE									
INSTITUCIÓN DEL SISTEMA	UNICÓDIGO		ESTABLECIMIENTO DE SALUD	NÚMERO DE HISTORIA CLÍNICA ÚNICA		NÚMERO DE ARCHIVO		No. HOJA	
IESS	26699		DR. CARLOS ANTONIO ROBLES MEDRANDA	0910482959					
PRIMER APELLIDO	SEGUNDO APELLIDO	PRIMER NOMBRE	SEGUNDO NOMBRE	SEXO	EDAD	CONDICIÓN EDAD (MARCAR)			
						D	H	M	A
ALMEIDA	LEON	COLOMBIA	AMADA	FEMENINO	60				X

B. RESUMEN DE CUADRO CLINICO									
PACIENTE FEMENINO DE 59 AÑOS DE EDAD, REFIERE CUADRO CLINICO DE VARIOS MESES POR SENSACION DE LLENURA ,DISTENSION ABDOMINAL , GASES , DOLOR ABDOMINAL DIFUSO , BORBORISMOS , ALTERNANCIA DEL RIMO EVACUATORIO , NIEGA SANGRADO DIGESTIVO , NO MOCO , PERDIDA DE PESO DE APROXIMADAMENTE 5 KG EN UN AÑO ENERO 2025: ENTEROSCOPIA BAJA + BIOPSIA EROSIONES DE ILEON DE ASPECTO INESPECIFICO PENDIENTE DE HISTOPATOLOGIA ENERO 2024: EDA: -GASTROPATIA ERITEMATOSA DE CUERPO Y ANTRO -BULBITIS EROSIVA ENERO 2024: COLONOS: COLITIS DERECHA DE PROBABLE ETIOLOGIA PARASITARIA A CORRELACIONAR CON HISTOPATOLOGIA APP: ENFERMEDAD DE CHRON?? AQX: HISTERECTOMÍA, HERNIORAFIA UMBILICAL, HERNIORAFIA INGUINAL, VÁRICES EN MIEMBROS INFERIORES ALERGIAS: NO REFIERE APF: MADRE CON HTA, DM2 LABORATORIOS EXTERNOS DENTRO DE LIMITES NORMALES VALORACION CARDIOLOGICA OK PACIENTE EGRESA ESTABLE HEMODINAMICAMENTE LUEGO DE LA REALIZACION DE ESTUDIOS ENDOSCOPICOS. PCTE EVOLUCIONA FAVORABLEMENTE DESPUES DEL PROCEDIMIENTO. SE MANTIENE ESTABLE HEMODINAMICAMENTE. CLINICAMENTE BIEN. SE DA ALTA, SE EXPLICAN LOS RESULTADOS A PACIENTE Y ACOMPAÑANTE. SE ENTREGAN INDICACIONES AL ALTA.									

C. RESUMEN DE EVOLUCIÓN Y COMPLICACIONES									
Evolución					Complicación				
FAVORABLE					NINGUNA				

D. HALLAZGOS RELEVANTES DE EXÁMENES Y PROCEDIMIENTOS DIAGNÓSTICOS									
-GASTROPATIA PETEQUIAL DE FONDO Y CUERPO -GASTROPATIA ERITEMATOSA Y NODULAR DE ANTRO -BULBITIS EROSIVA									

DATOS DEL USUARIO / PACIENTE				
PRIMER APELLIDO	PRIMER NOMBRE	EDAD	NÚMERO DE HISTORIA CLÍNICA ÚNICA	NÚMERO DE ARCHIVO
ALMEIDA	COLOMBIA	60	0910482959	

E. RESUMEN DE TRATAMIENTO Y PROCEDIMIENTOS TERAPÉUTICOS
BAJO ANESTESIA SE INTRODUCE VIDEOENDOSCOPIO ACOPLADO AL CAP REVEAL 12.4 MM DESCARTABLE A TRAVES DEL BITE BLOCK ADULTO DESCARTABLE BAJO VISIÓN DIRECTA POR VIA ORAL. ESÓFAGO: EL ACCESO AL ESÓFAGO SE REALIZA SIN DIFICULTAD. LUZ, CALIBRE, PERISTALTISMO CONSERVADO. MUCOSA DE COLOR ROSA PÁLIDO DE ASPECTO CONSERVADO EN TODO SU TRAYECTO. CAMBIO MUCOSO A 35 CM DE LOS INCISIVOS COINCIDE CON EL PINZAMIENTO DIAFRAGMÁTICO. ESTOMAGO: DISTENSIBILIDAD CONSERVADA. PLIEGUES TRÓFICOS. LAGO GASTRICO CLARO Y ESCASO. A LA RETROFLEXIÓN SE OBSERVA CIERRE ADECUADO DE CARDIAS. MUCOSA DE FONDO Y CUERPO CON PUNTILLADO PETEQUIAL. MUCOSA DE ANTRO CON ERITEMA DIFUSO, ADEMÁS LIGERA NODULARIDAD. INCISURA ANGULARIS NORMAL. PÍLORO: CENTRADO Y PERMEABLE. DUODENO: BULBO CON TRES EROSIONES MENORES DE 5 MM. SEGUNDA PORCIÓN DUODENAL CON MUCOSA DE ASPECTO NORMAL. SE TOMA BIOPSIA CON Pinza de Biopsia Estandar 2.3mm, Long 2300, S/ Aguja canal de trabajo 2.8 . Estéril. Descartable DE ANTRO (2) Y CUERPO (2).

F. INDICACIONES DE ALTA / EGRESO
PRÓXIMO CONTROL

G. DIAGNOSTICO DE ALTA / EGRESO	CIE
DIAGNÓSTICO PRINCIPAL	GASTRITIS CRONICA, NO ESPECIFICADA
CAUSA EXTERNA	

H. CONDICIÓN DE ALTA / EGRESO					VIVO	FALLECIDO
ALTA MÉDICA	X	DISCAPACIDAD		RETIRO NO AUTORIZADO	DEFUNCIÓN MENOS DE 48 HORAS	DÍAS DE ESTADIA
ALTA VOLUNTARIA				AUTORIZADO	DEFUNCIÓN MAS DE 48 HORAS	DÍAS DE REPOSO

I. MÉDICOS TRATANTES			
NOMBRE Y APELLIDOS		ESPECIALIDAD	SELLO Y NÚMERO DE DOCUMENTO DE IDENTIFICACIÓN DEL PROFESIONAL
1.	Dr. CARLOS ANTONIO ROBLES MEDRANDA	GASTROENTEROLOGO	Dr. ROBLES MEDRANDA CARLOS ANTONIO GASTROENTEROLOGO Cedula No. 1307189140

J. DATOS DEL PROFESIONAL RESPONSABLE				
FECHA	HORA	PRIMER NOMBRE	PRIMER APELLIDO	SEGUNDO APELLIDO
2025-10-01		Dr. CARLOS	ROBLES	MEDRANDA
NÚMERO DE DOCUMENTO DE IDENTIFICACIÓN		FIRMA		SELLO
1307189140				 Dr. ROBLES MEDRANDA CARLOS ANTONIO GASTROENTEROLOGO Cedula No. 1307189140
ELABORADO POR:		Dr. ROBLES MEDRANDA CARLOS ANTONIO	REVISADO POR:	Dr. ROBLES MEDRANDA CARLOS ANTONIO